

ΠΑΡΟΥΣΙΑΣΗ ΠΕΡΙΣΤΑΤΙΚΟΥ
ΠΝΕΥΜΟΝΟΛΟΓΙΚΗ ΚΛΙΝΙΚΗ
Γ.Ν.Α. ΕΥΑΓΓΕΛΙΣΜΟΣ

Χρυσού Γεωργία-Ελένη
Ειδικευόμενη Πνευμονολογικής Κλινικής

Ασθενής 42 ετών προσέρχεται αναφέροντας:

- ⌘ θωρακαλγία ΑΡ ημιθωρακίου από 10ημέρου
- ⌘ εμπύρετο έως 38.5 °C από 7ημέρου,
- ⌘ δύσπνοια στην ελάχιστη κόπωση από 4ημέρου

Ατομικό Αναμνηστικό:

- ⌘ Πρόσφατες οδοντιατρικές εργασίες με εξαγωγή 2 οδόντων λόγω αποστήματος προ 20ημέρου(δεν αναφέρεται λήψη αντιβιοτικής αγωγής)
- ⌘ Ενεργός καπνιστής με 20py
- ⌘ Εργαζόμενος σε συνεργείο αυτοκινήτων
- ⌘ Αλλεργίες : δεν αναφέρονται

Κλινική Εξέταση

Γενική επισκόπηση :

Τετρακινητικός ,όψη πάσχοντος , ταχύπνοια(RR~30/min) ,
ικτερική χροιά επιπεφυκότων

Ζωτικά Σημεία:

SatO₂:93%(fiO₂:21%)

HR:140/min

T:37.4 °C(πρόσφατη λήψη αντιπυρετικού)

ΑΠ:110/70mmHg

ABGs(fiO₂:21%):pH:7.42, pCO₂ :29mmHg, pO₂ :61mmHg,
HCO₃ :20mmol/L

Εξέταση ανά σύστημα:

S1S2:ευκρινείς, ρυθμικοί, απουσία φυσημάτων

α.ψ. : ελάττωση αναπνευστικού ψιθυρίσματος AP βάσης

κακή στοματική υγιεινή

χωρίς παθολογικά ευρήματα από τον λοιπό έλεγχο

Εργαστηριακός έλεγχος

WBCs:30.720 ↑

AST:10

CK:17

NEUT:84.1 ↑

ALT:19

CRP:44.06

LYMPH:5↓

ALP:95

TROP:3.51

HCT:37.2

GGT:40

FIB:894

PLTs:291.000

LDH:133

D-DIMERS:1.64

GLU:97

TP:5.52

TKE: 70

Ur:34

ALB:3.1

Cr:0.73

T-BIL:2.16

Na:139

D-BIL:0.85

K:4.57

I-BIL:1.31

Απεικονιστικός έλεγχος

& CXR:

σκίαση ΑΡ πνεύμονα
ομοιογενής, με σαφή όρια, που
μετατοπίζει το μεσοθωράκιο
προς τα δεξιά

& U/S άνω-κάτω κοιλίας:

παρακαλυκτικές κύστες έως
4.5εκ. στον ΑΡ νεφρό, χωρίς
παθολογικά ευρήματα από
τον λοιπό έλεγχο

& U/S καρδιάς:

Χωρίς παθολογικά ευρήματα



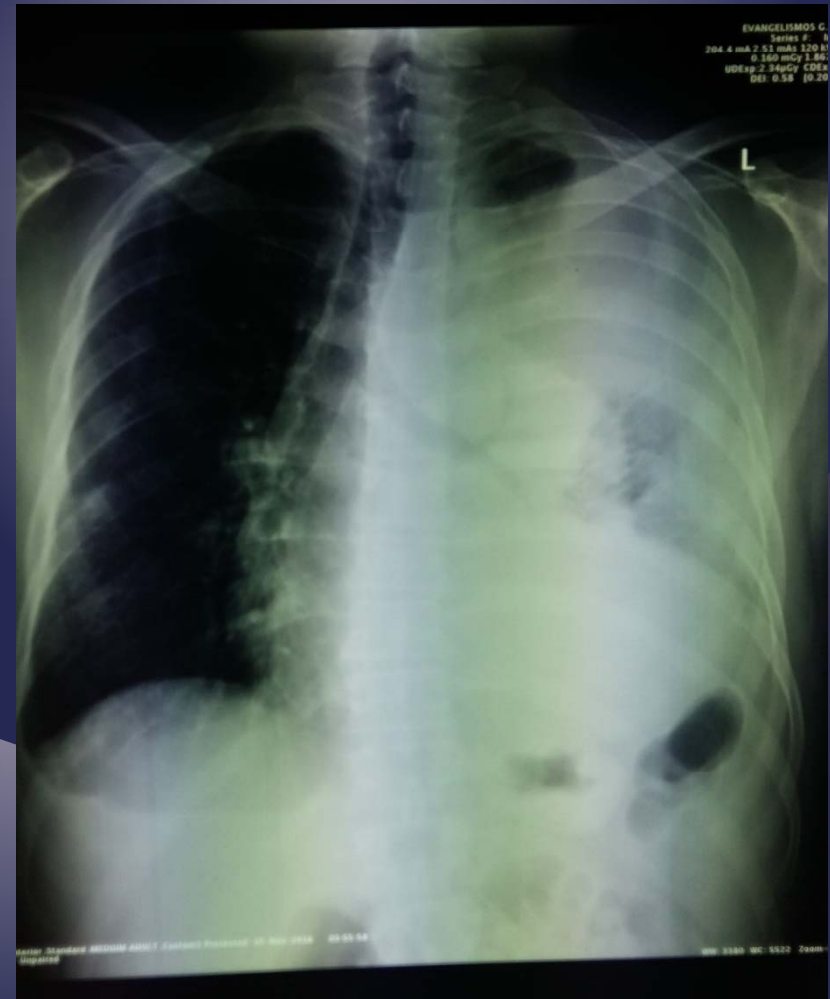

& CTPa:

- χωρίς εικόνα ελλειμμάτων πλήρωσης από τους κεντρικούς κλάδους των πνευμονικών αρτηριών
- εγκυστωμένες υπεζωκοτικές συλλογές ΑΡ ημιθωρακίου με συνοδό ατελεκτασία του πνευμονικού παρεγχύματος
- παρεκτόπιση μεσοθωρακίου προς τα δεξιά
- παρουσία λεμφαδένων παρατραχειακά/υποτροπιδικά/πυλαία δεξιά
- παρουσία πνευμονικών διηθημάτων ΔΑΛ.



Παρακέντηση ΥΣ:

Διαγνωστική παρακέντηση(αφαίρεση 40cc δύσοσμου πλευριτικού υγρού)

Αρχικά χαρακτηριστικά: pH:6.54 & glu:2

Γενική εξέταση υγρού:90% πολυμορφοπύρηνα

Βιοχημικός έλεγχος: εξίδρωμα

Καλλιέργεια: παρουσία gram(-) κοκκοβακτηριδίου.

TP:4.77 (υγρού)
TP:5.52(ορού)

LDH:690 (υγρού)
LDH:133(ορού)

Κατά τη νοσηλεία τέθηκε :

- ⌘ Θωρακικός σωλήνας παροχέτευσης (συνολική παροχέτευση:3800cc)
- ⌘ Ελεγχόμενη οξυγονοθεραπεία με MV35%
- ⌘ Βρογχοδιασταλτική αγωγή με LABA/LAMA
- ⌘ Εμπειρική ενδοφλέβια αντιβιοτική αγωγή με πιπερακιλλίνη/ταζομπακτάμη, μοξιφλοξασίνη και κλινδαμυκίνη
- ⌘ Ενδοφλέβια χορήγηση υγρών & μέτρηση ισοζυγίου

Αντιμετώπιση λοιπών ευρημάτων:

- ⌘ Αιματολογική εκτίμηση λόγω υπερχολερυθριναιμίας:
 - επίχρυσμα περιφερικού αίματος: ακανθοκυττάρωση, τοξική κοκκίωση πολυμορφοπύρηνων
 - έλεγχος δεικτών αιμόλυσης
- ⌘ Ουρολογική εκτίμηση λόγω μικροσκοπικής αιματουρίας:
 - κυτταρολογική εξέταση ούρων
 - απεικονιστικός έλεγχος με CT άνω-κάτω κοιλίας & οπισθοπεριτοναίου

Πορεία Νόσου:

- ⌘ Εμπύρετο έως 38.7 °C-πτώση των δεικτών φλεγμονής
- ⌘ Προοδευτικά επιδεινούμενη αναπνευστική ανεπάρκεια , ανάγκη χορήγησης υψηλότερων μιγμάτων οξυγόνου
- ⌘ Ενδοτραχειακή διασωλήνωση λόγω αναπνευστικής ανεπάρκειας τύπου II την 4^η ημέρα νοσηλείας
ABGs(MME):pH:7.2/pCO₂:69/pO₂:70/HCO₃:22
- ⌘ Μεταφέρθηκε στη ΜΕΘ2 προς περαιτέρω έλεγχο και αντιμετώπιση , εν αναμονή των αποτελεσμάτων από τις καλλιέργειες και την κυτταρολογική εξέταση του πλευριτικού υγρού...