

ΓΝΑ Ο ΕΥΑΓΓΕΛΙΣΜΟΣ
Α' ΚΛΙΝΙΚΗ ΕΝΤΑΤΙΚΗΣ ΘΕΡΑΠΕΙΑΣ
ΜΟΝΑΔΑ ΠΝΕΥΜΟΝΟΛΟΓΙΑΣ ΚΑΙ
ΑΝΑΠΝΕΥΣΤΙΚΗΣ ΑΝΕΠΑΡΚΕΙΑΣ

ΠΑΡΟΥΣΙΑΣΗ ΕΝΔΙΑΦΕΡΟΥΣΑΣ ΠΕΡΙΠΤΩΣΗΣ

ΕΛΕΥΘΕΡΙΑ ΜΙΖΗ
ΕΙΔΙΚΕΥΟΜΕΝΗ ΠΝΕΥΜΟΝΟΛΟΓΙΑΣ-
ΦΥΜΑΤΟΛΟΓΙΑΣ

11/10/2017

άρρεν 42 ετών παραπέμπεται από έτερο νοσοκομείο για περαιτέρω διερεύνηση

- επεισόδιο με αρθραλγίες - μυαλγίες άνω και κάτω άκρων (ώμοι, αγκώνες, πηχαιοκαρπικές, ποδοκνημικές, φάλλαγγες) προ διμήνου
- εμπύρετο μέχρι 38°C με συνοδά ξηρό βήχα προ μηνός (μοξιφλοξασίνη για 10 ημέρες)

Ατομικό Αναμνηστικό

πρώην καπνιστής (διακοπή προ 10ετίας, 15 pack/years)

καταθλιπτική συνδρομή υπό αγωγή με escitalopram (SSRI), alprazolam (GABA receptor agonist)

βαρνηκοΐα από 10ετίας μετά από τραυματισμό

επάγγελμα: ηλεκτρολόγος με ενασχόληση σε γεωργικές εργασίες

δεν αναφέρει αλλεργίες

Κλινική Εξέταση

Ζωτικά Σημεία: ΑΠ=125/75mmHg, HR=65/min, RR=22/min, T=36.5°C, S1S2 ρυθμικοί ευκρινείς, ΗΚΓ: ατελές RBBB

ABGs - FiO₂=21%: pH=7.46, pCO₂=32, pO₂=68, HCO₃=24, SpO₂=93%

Ακρόαση Αναπνευστικού Συστήματος: μη μουσικοί ρόγχοι (crackles) σε μέσα και κάτω πνευμονικά πεδία άμφω

Λοιπά Συστήματα: χωρίς παθολογικά ευρήματα

Εργαστηριακός Έλεγχος

Γενική Αίματος: WBC = 8770 (70% neutr - 23% lymph),
Hct = 43% - Hb = 14.5g/dL, PLTs: $336 \times 10^3/\mu\text{L}$

Έλεγχος Αιμόστασης: INR = 1.03, APTT = 33.5sec

Βιοχημικός Έλεγχος: Ur=35mg/dL, Cr=1.08mg/dL,
Na=139mmol/L, K=4.78mmol/L, CRP=5.27mg/dL,
SGOT=18IU/L, SGPT=38IU/L, ALP=96IU/L,
γGT=29IU/L, Trop=3pg/mL, Alb=3.6g/dL,
LDH=280IU/L, Ca=8.43mg/dL, P=2.6mg/dL

Εργαστηριακός Έλεγχος

Διαθωρακικός Υπερηχογραφικός Έλεγχος Καρδιάς:
χωρίς διάταση κοιλοτήτων με καλή συσπαστικότητα και
κλάσμα εξώθησης, $PASP < 30 \text{ mmHg}$

Λειτουργικός Έλεγχος της Αναπνοής:

FEV1/FVC=89,	FEV1=66.4%	(2280ml	προ
βρογχοδιαστολής)	& 75.8%	(2600ml	μετά
βρογχοδιαστολής),	FVC=61%	(2520ml	προ
βρογχοδιαστολής)	& 71%	(2930ml	μετά
βρογχοδιαστολής) και	TLCOc SB=61.3%		

Α/Α Θώρακος



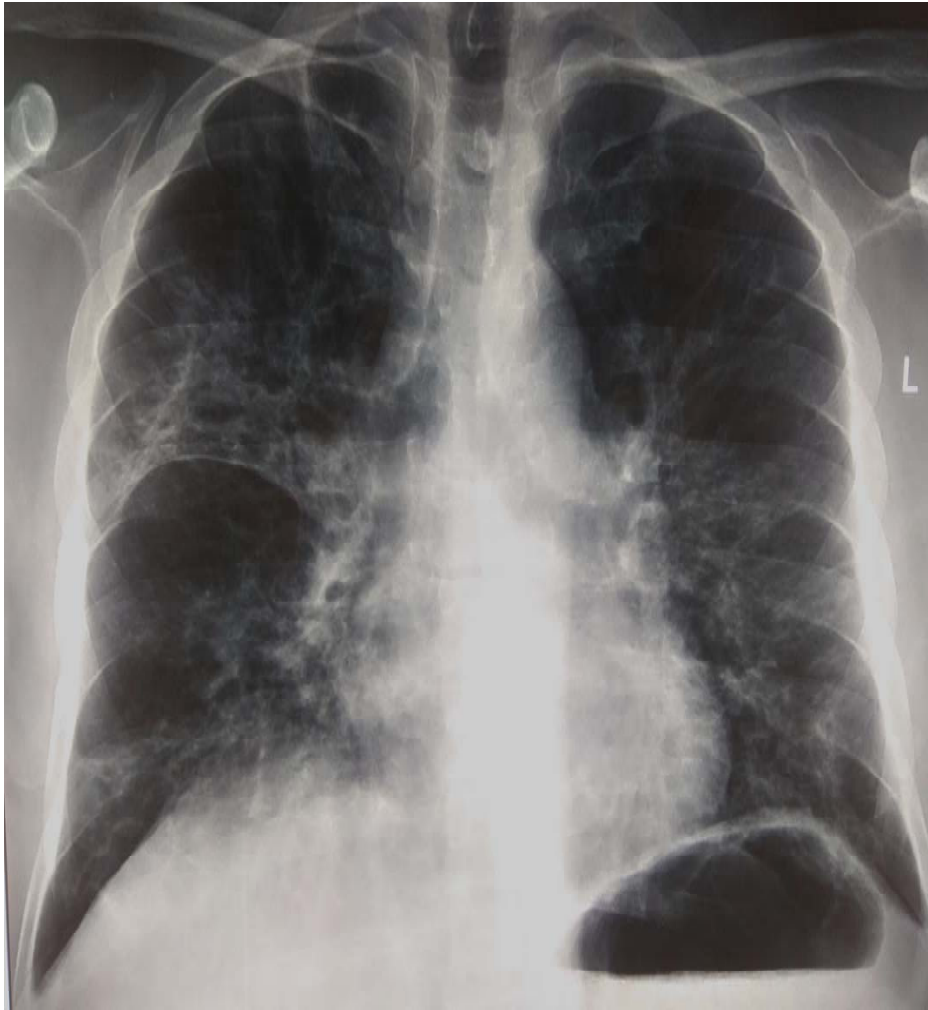

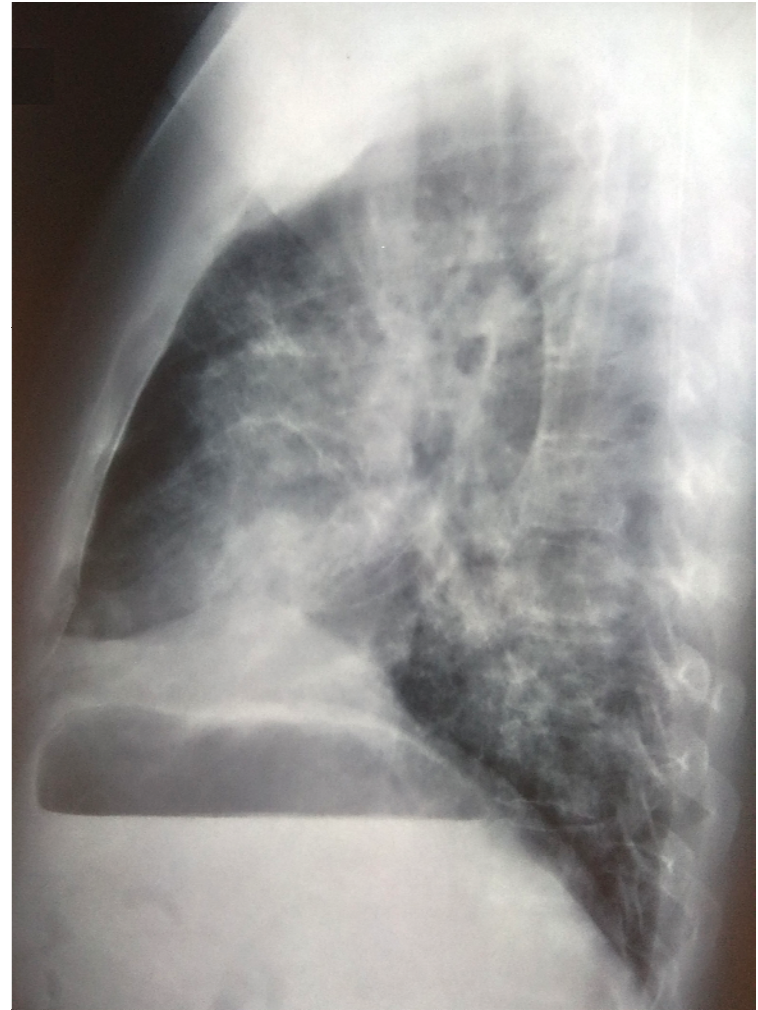

Βρογχοσκόπηση

Όλα τα στόμια ελεύθερα χωρίς ενδοβρογχική βλάβη, λίγες βλεννώδεις εκκρίσεις και ευκόλως αιμορραγών βλεννογόνος

BAL στον έσω του μέσου για καλλιέργεια για κοινά, μύκητες, β-Koch, PCP, CMV, panel αναπνευστικών ιών και κυτταρολογική εξέταση με υποπληθυσμούς κυττάρων

Βιοψίες ενδοβρογχικές και διαβρογχικές

Αποτελέσματα

Καλλιέργειες: αρνητικές

Κυτταρολογική Εξέταση: υπεροχή λεμφοκυττάρων

Βιοψίες: μη διαγνωστικές

Mantoux: 2mm

Εν αναμονή ο Ανοσολογικός Έλεγχος

Διαφορική
Διάγνωση ...

