ΑΡ στελεχιαίος



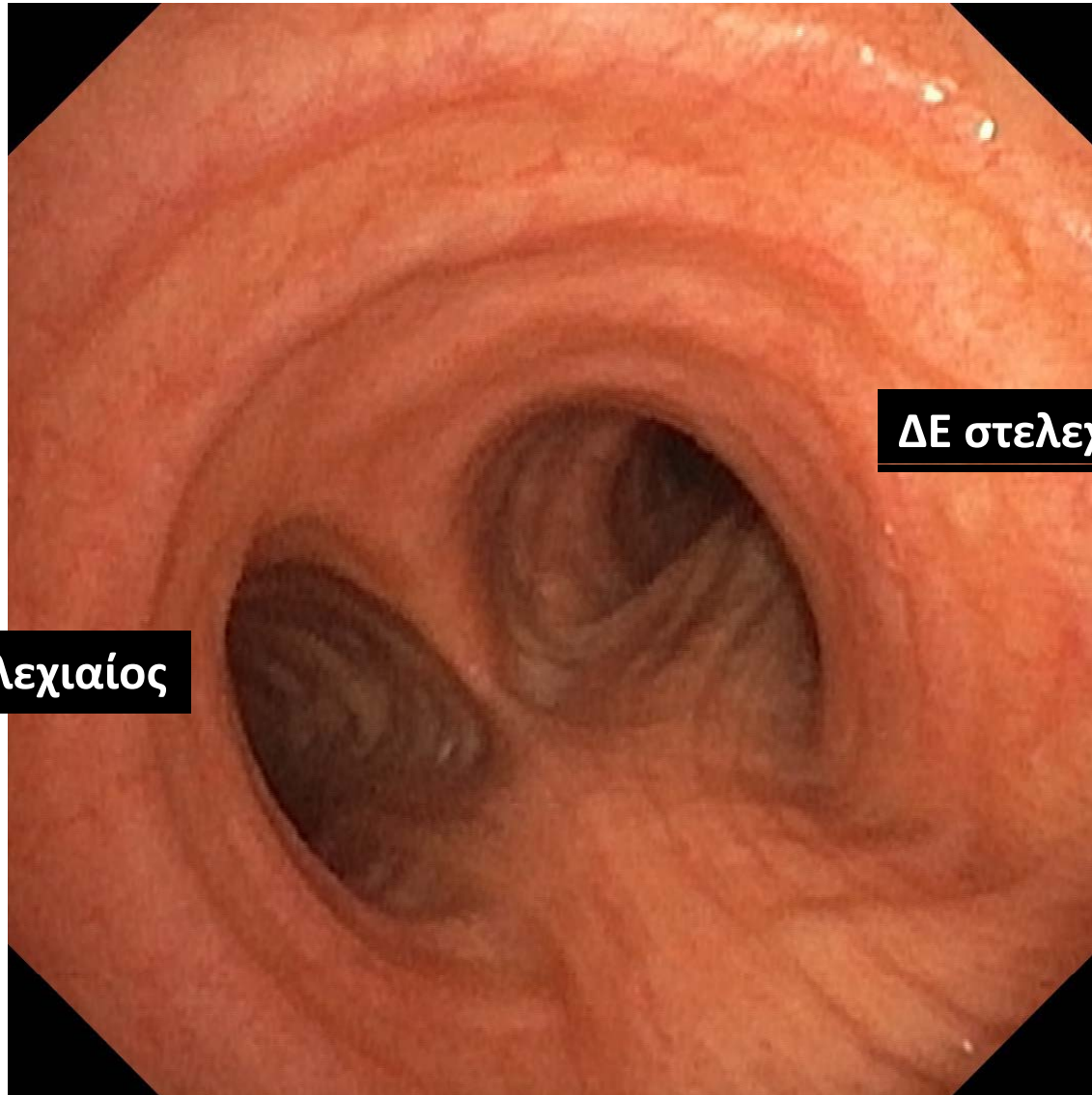

ΔΕ στελεχιαίος

1^η Βρογχοσκόπηση

ΑΡ στελεχιαίος

ΔΕ στελεχιαίος

οισοφάγος



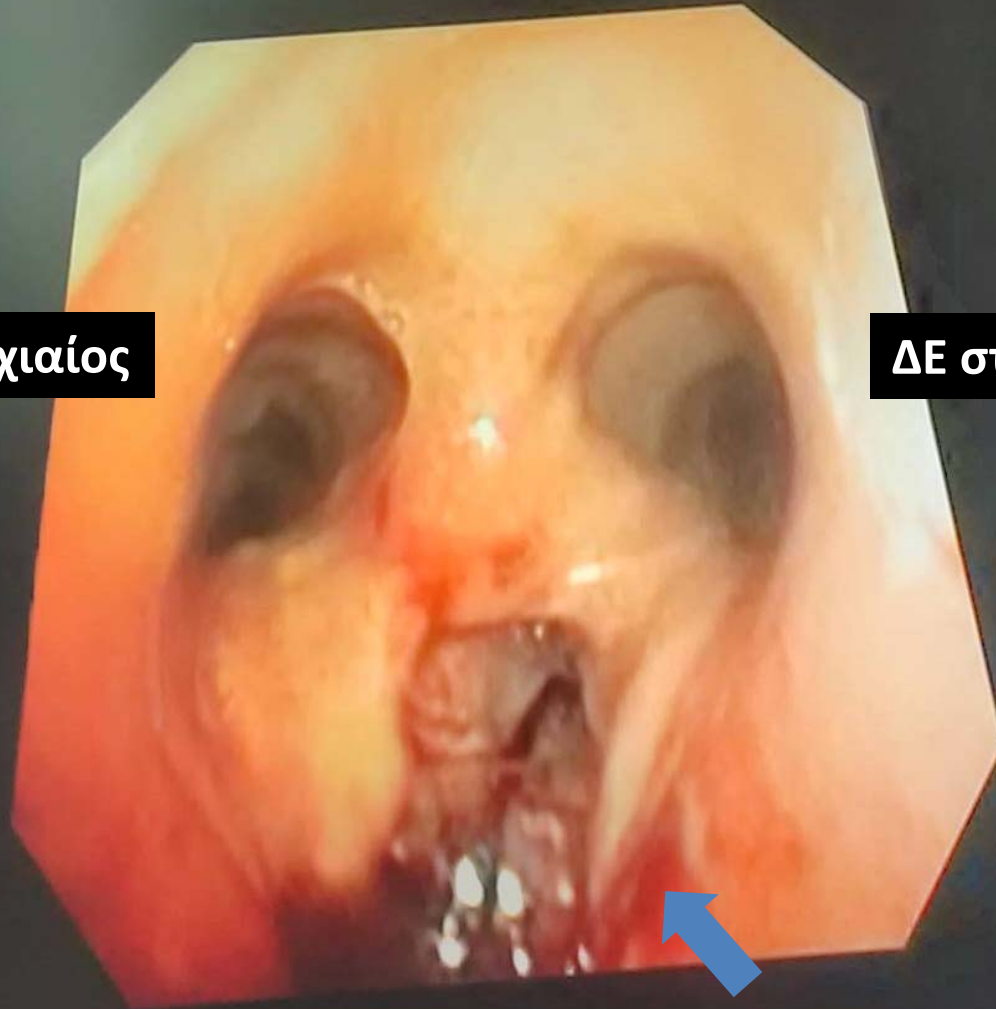

1^η Βρογχοσκόπηση



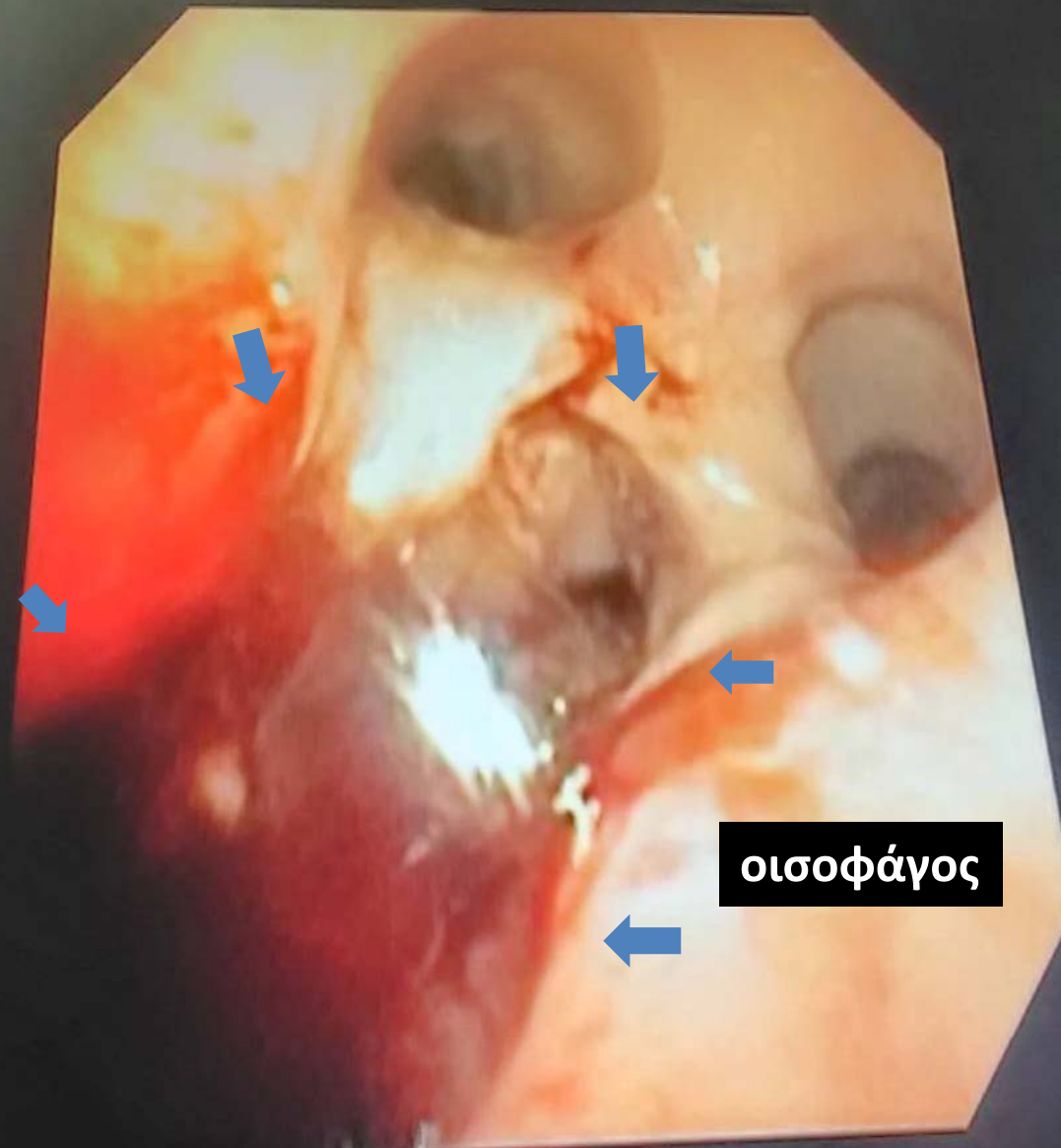

2^η Βρογχοσκόπηση

ΑΡ στελεχιαίος

ΔΕ στελεχιαίος



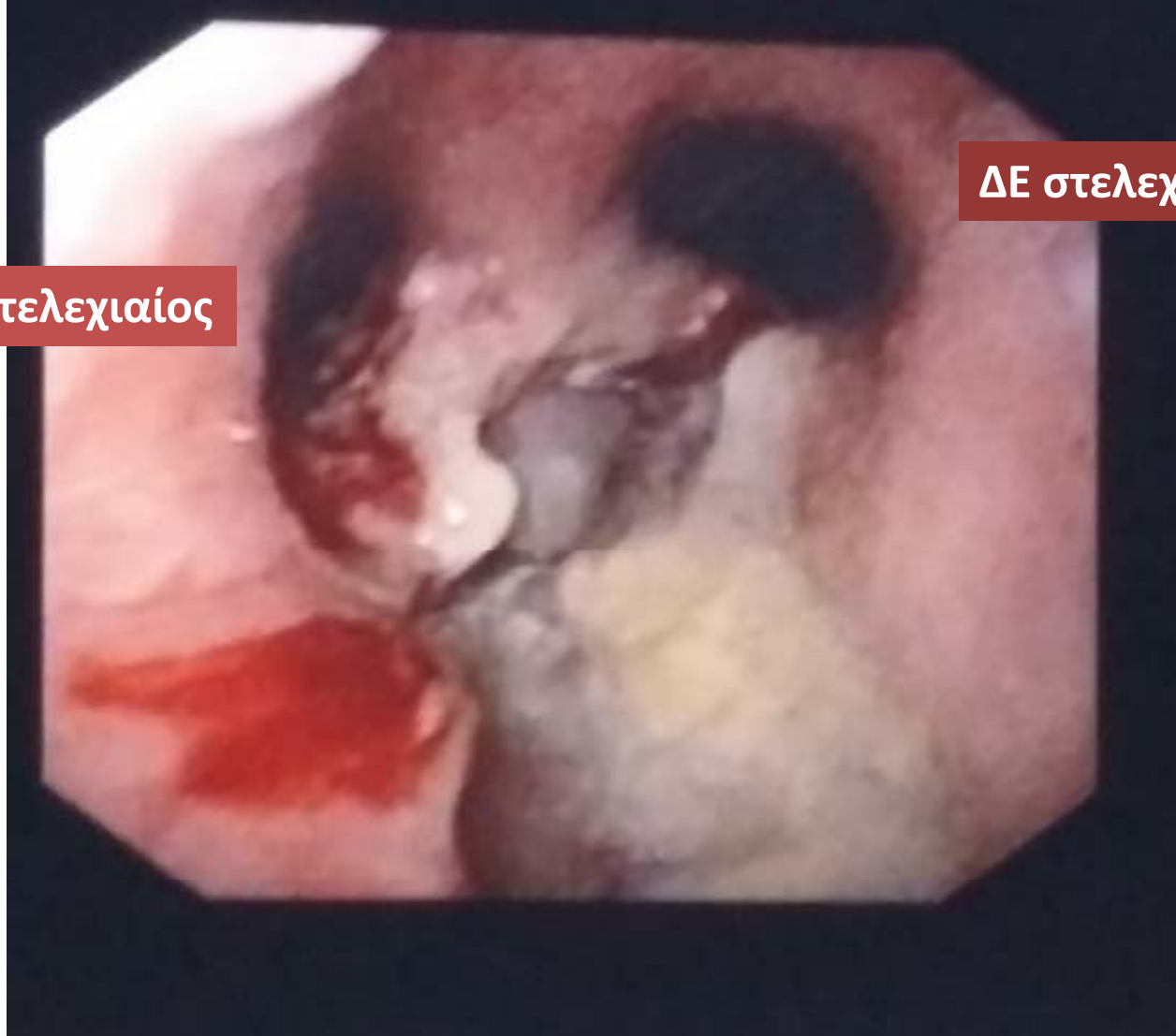

3^η Βρογχοσκόπηση



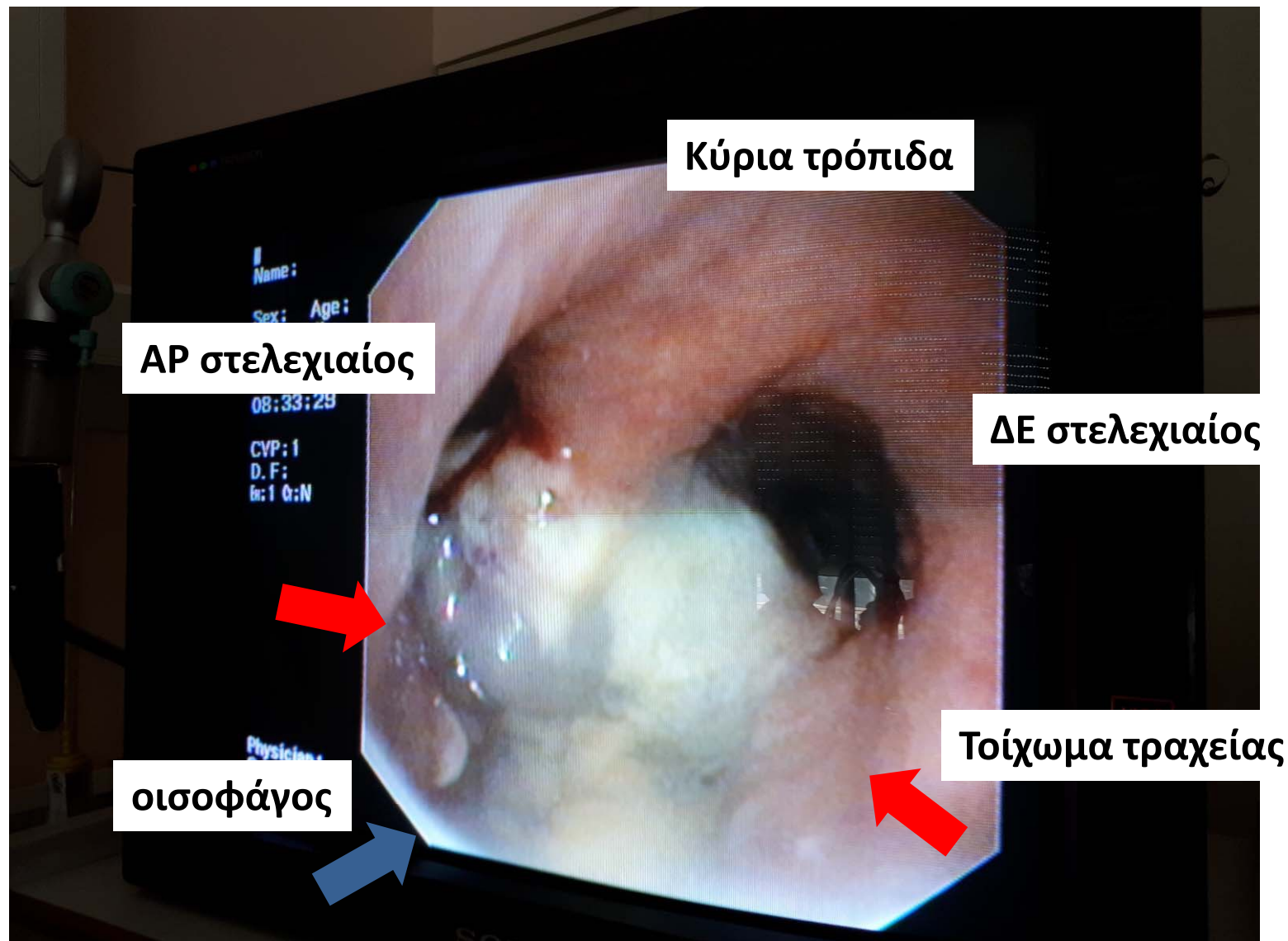

3^η Βρογχοσκόπηση



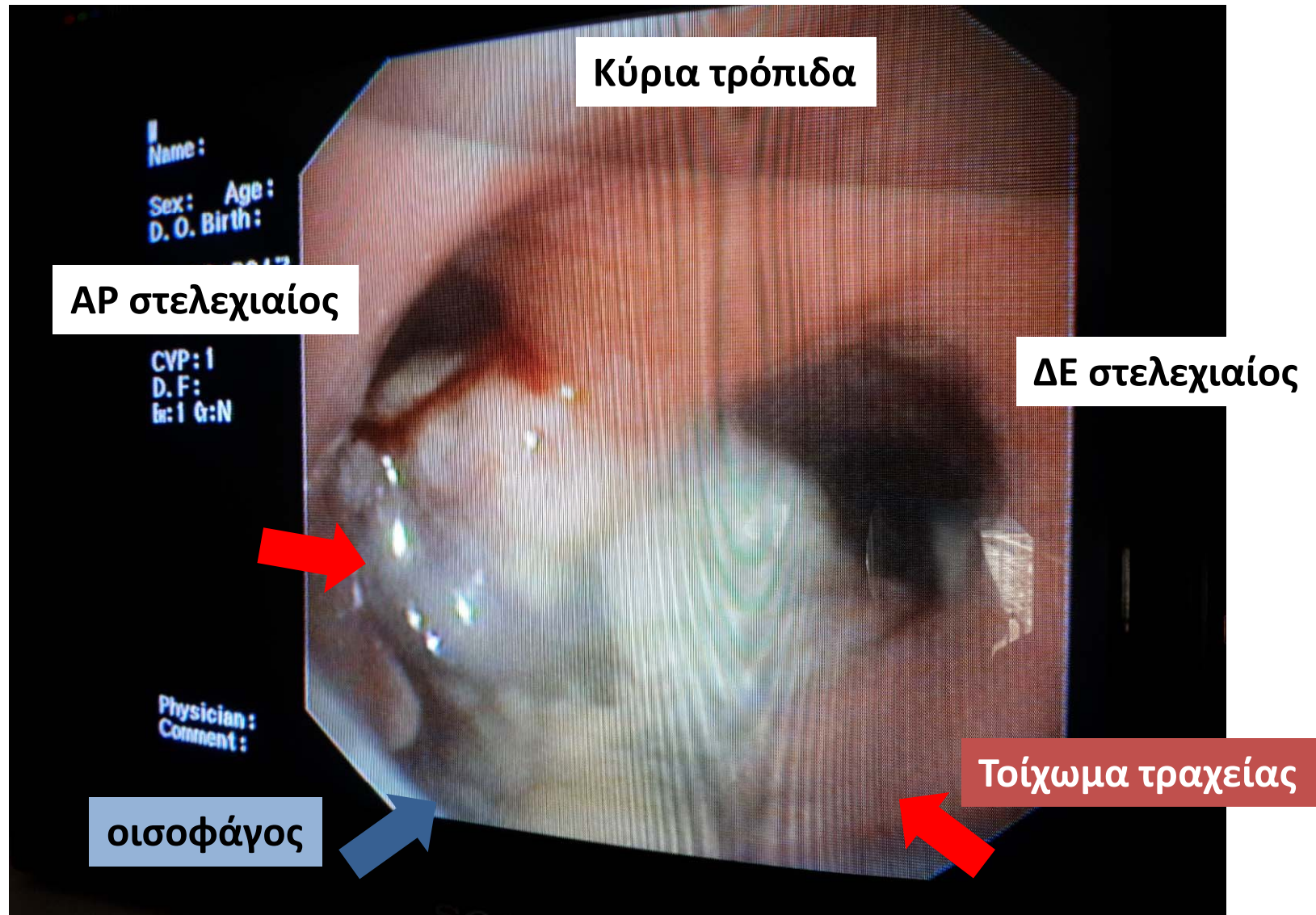

3^η Βρογχοσκόπηση



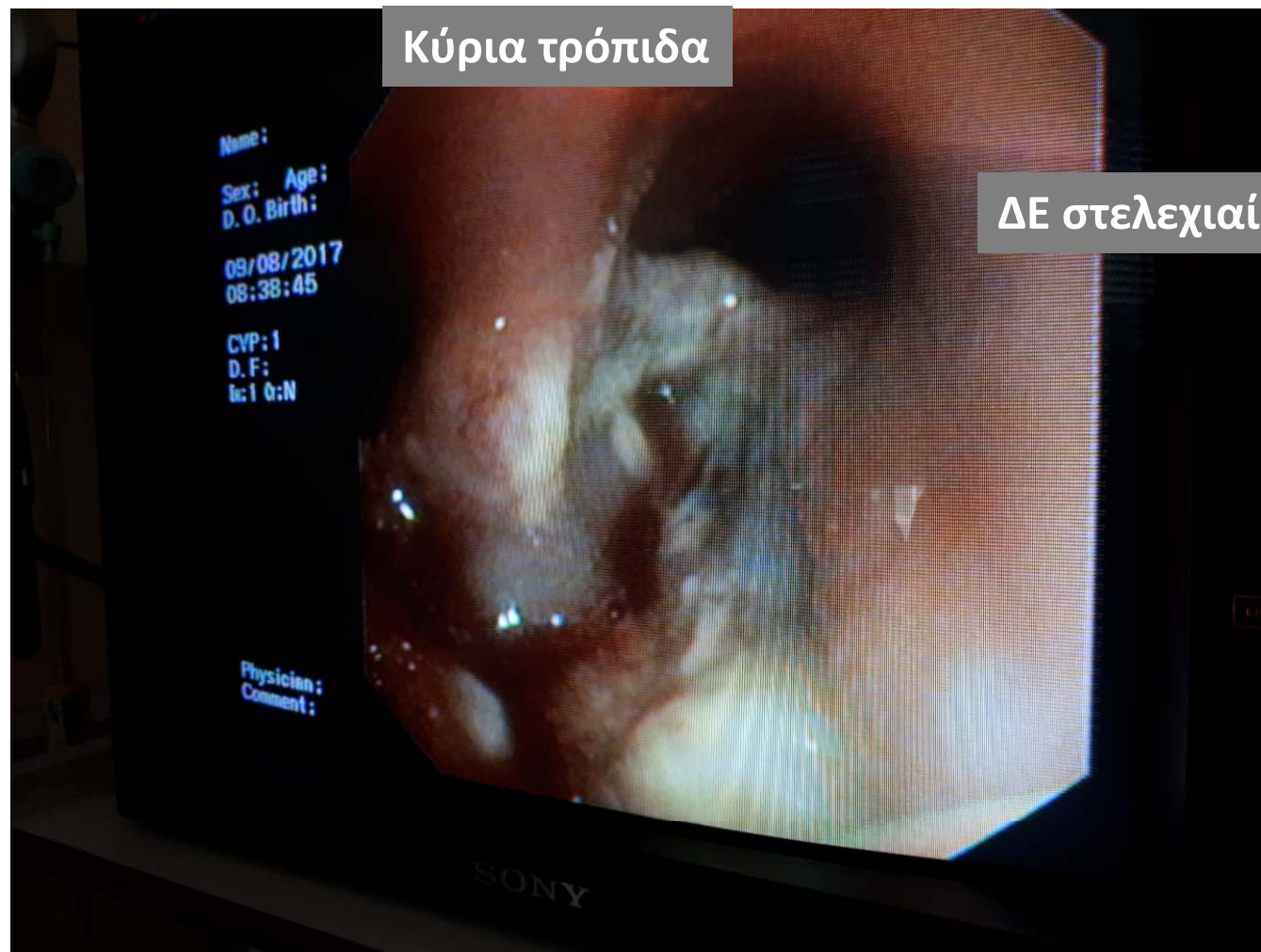

3^η Βρογχοσκόπηση



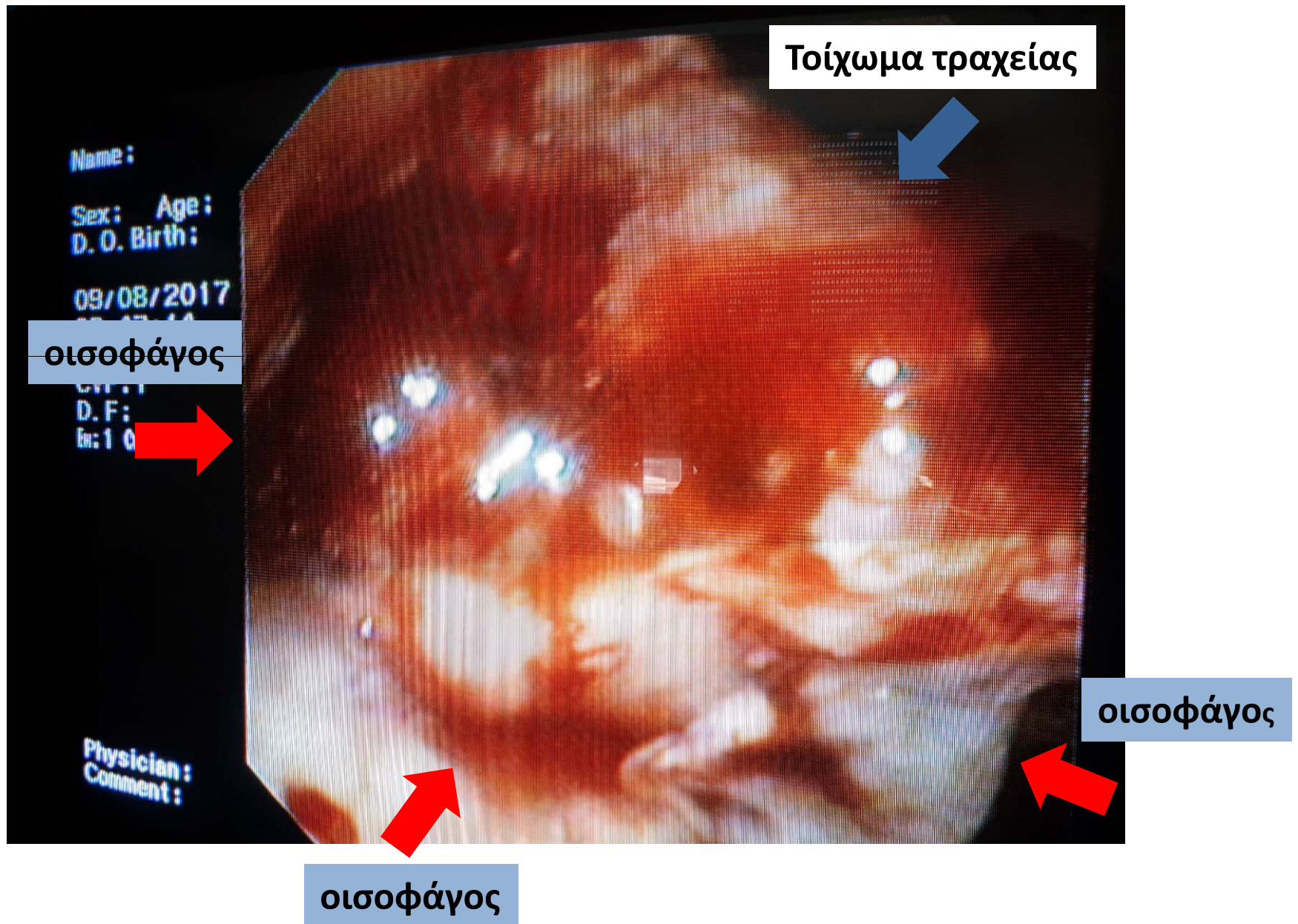

3^η Βρογχοσκόπηση

ΑΡ στελεχιαίος

Τοίχωμα τραχείας



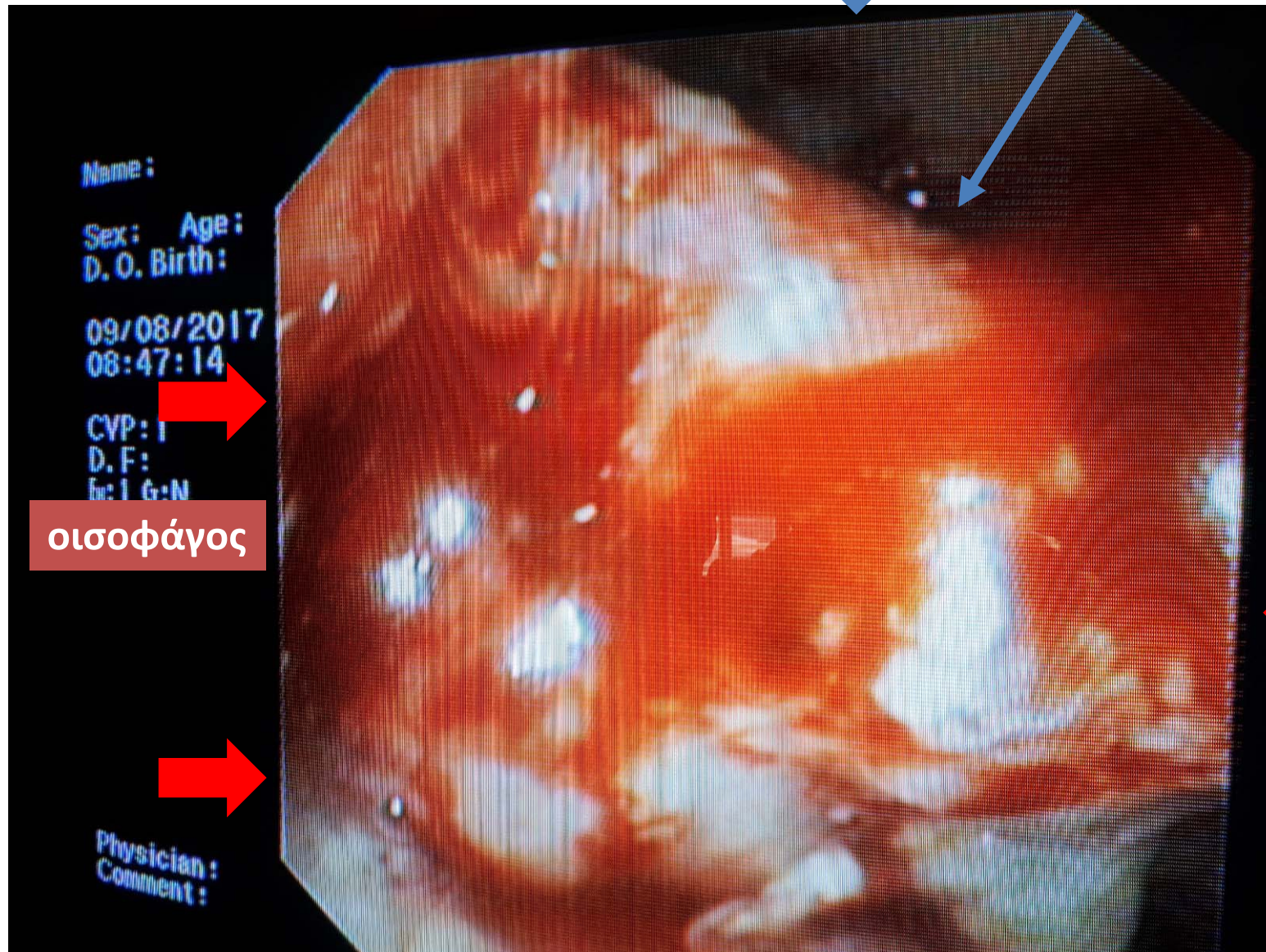

οισοφάγος