

Πυρετός & ίκτερος σε νεαρό άνδρα

Πορεία περιστατικού

Ελπίδα Χαραλαμπίκη
Ειδικευόμενη Παθολογίας, Γ' Παθολογική
Κλινική

Ικτεροαιμορραγική Λεπτοσπείρωση

Νόσος Weil

Διάγνωση

08/07/15 10:40 FA Λεπτόσπειρας

IgM Λεπτόσπειρας (+)

IgG Λεπτόσπειρας ασθενώς (+)

Πορεία ασθενούς

07/07/15	22:32 Προσέλευση στα ΤΕΠ
08/07/15	08:45 Μεταφορά στην Γ.Παθ. Έναρξη αγωγής με αμπικιλλίνη/ σουλβακτάμη, αιμοκάθαρση
	10:40 IgM Leptospira (+)
	13:30 Μεταφορά στη ΜΕΘ για παρακολούθηση & υποστήριξη
13/07/15	Step down Γ.Παθ.
31/07/15	Εξιτήριο

ΜΕΘ/ ΜΑΦ

Υποξυγοναιμία	→	Μάσκα Βεντούρι 50%
Ανουρία & υπόταση	→	Χορήγηση IVF
Νεφρική βλάβη	→	Αιμοκάθαρση



Step down Γ.Παθολογική

Προβλήματα Γ.Παθολογική

1. Οξεία νεφρική βλάβη

- Συνεδρίες αιμοκάθαρσης ΚΦΓ (Δεξιά μηριαία)
- Τελευταία αιμοκάθαρση από 23/07/15

2. Ήκτερος

- Tbil: 07/07: 22.71



30/07: 3.02

follow up: κφ

Προβλήματα Γ.Παθολογική

3.Υποξυγοναιμία

Ro θώρακος (Εισαγωγής):

Χωρίς ευρήματα

Ro θώρακος (Νοσηλεία):

Βαμβακόμορφα εξιδρώματα

CT θώρακος:

κυψελιδική αιμορραγία

15/07/15 stop Οξυγονοθεραπείας

Προβλήματα Γ.Παθολογική

4. Αναιμία ορθόχρωμη
ορθοκυτταρική

Αιμορραγικές
εκδηλώσεις & σήψη

Μεταγγίσεις

5. Θρομβοπενία

16/07/15 απέδραμε

6. Υπονατριαιμία

- Απέδραμε χωρίς ειδική
αντιμετώπιση

7. Ραβδομύλυση

Απέδραμε χωρίς ειδική
αντιμετώπιση

Προβλήματα Γ.Παθολογική

8. Συρρέον
κηλιδοβλατιδώδες
εξάνθημα κορμού
άκρων

12/7/15 πιθανή αντίδραση
Jarisch-Herxheimer –
Καμία ειδική παρέμβαση



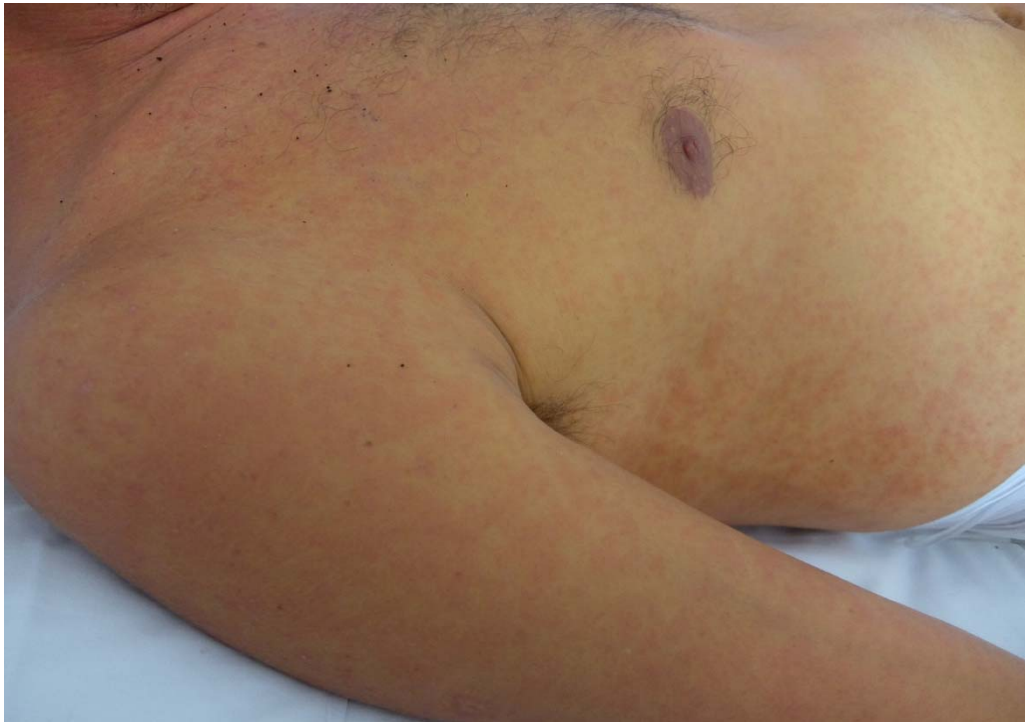

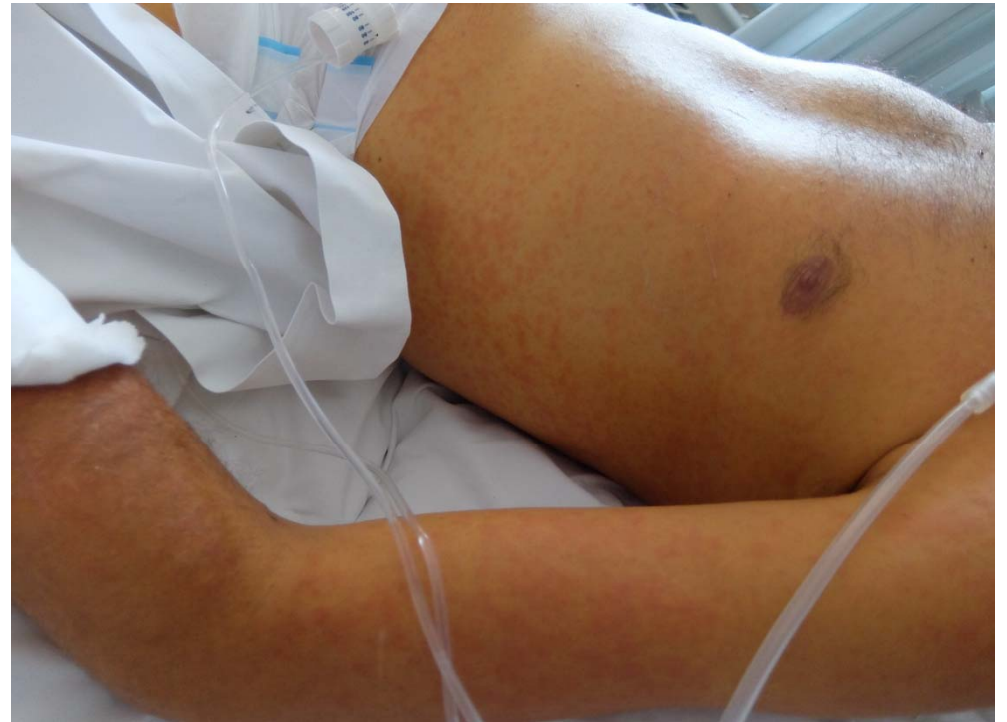

Προβλήματα Γ.Παθολογική

9. Ψευδοουρική
αρθρίτιδα (Αρ) κατά
γόνυ άρθρωσης

Ενδομυϊκή ένεση ACTH
↓
βελτίωση
συμπτωμάτων

Λοιπός έλεγχος

Επανάληψη FA λεπτόσπειρας
- 10/7 & 13/7 - σταδιακή αύξηση των IgG
αντισωμάτων, ενώ τα IgM παρέμεναν ακόμη θετικά

Μικροβιολογικός έλεγχος

HBsAg	αρνητική	VZV	αρνητική
anti-HCV	αρνητική	CMV	αρνητική
<i>C. burnetii</i>	αρνητική	EBV	αρνητική
<i>R. conorii</i>	αρνητική	HIV	αρνητική
K/α αίματος	αρνητική	K/α ούρων	αρνητική

31/07/15

Ασθενής εξήλθε κλινικόεργαστηριακά βελτιωμένος

Follow up χωρίς προβλήματα, πλήρης αποκατάσταση

Ευχαριστώ