

Παρουσίαση περιστατικού (παθολογοανατομική προσέγγιση)

Χ.Μάγκου, Επιμελήτρια Α

Δ.Σαμπαζιώτης, Ειδικευόμενος Ιατρός

- Με την ένδειξη «όγκος κάτω κοιλίας»
- Άρρεν, 71 ετών



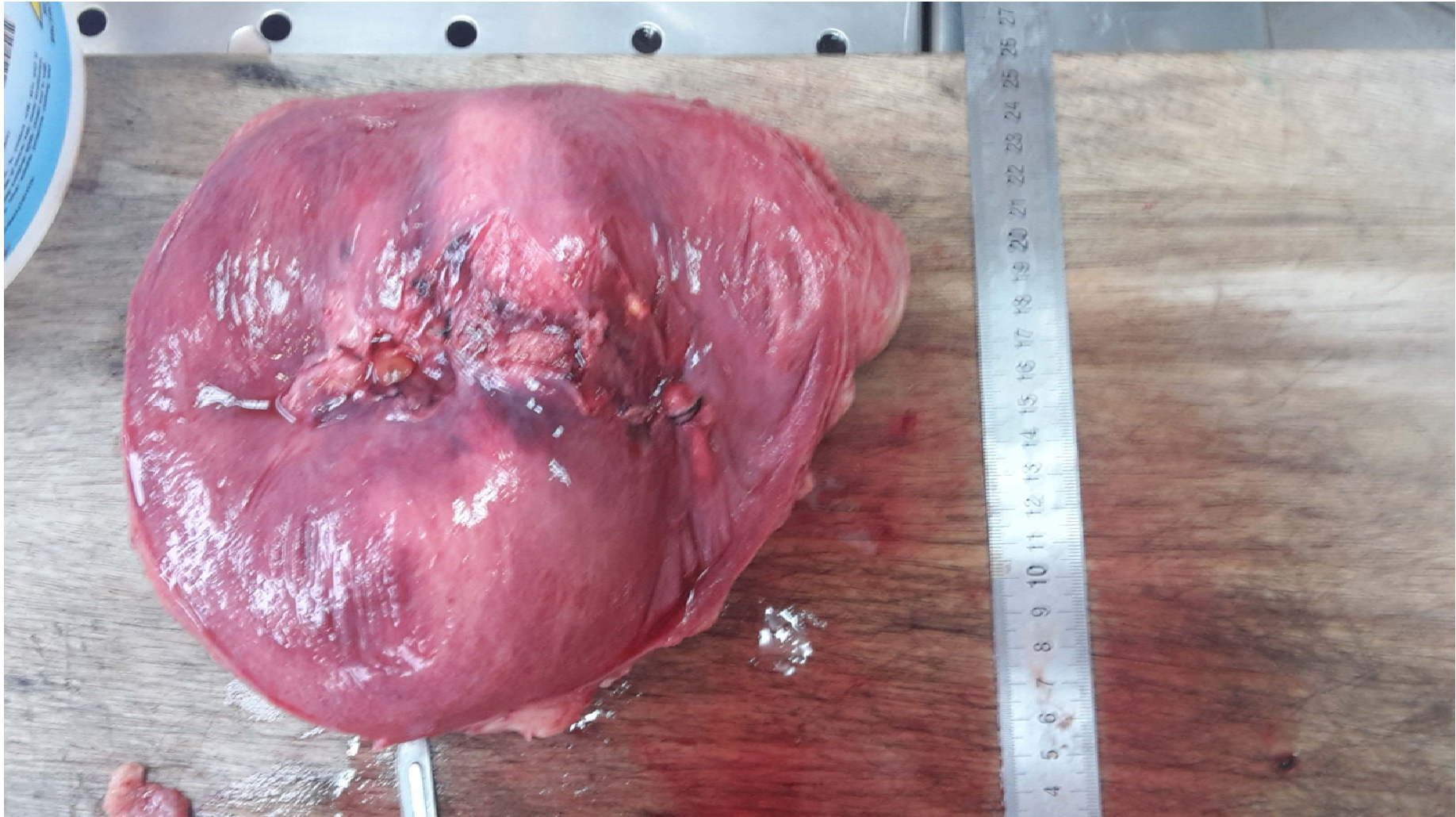

Βάρος: 1510,7 γρ / διαστάσεις: 15χ19χ9,5 εκ



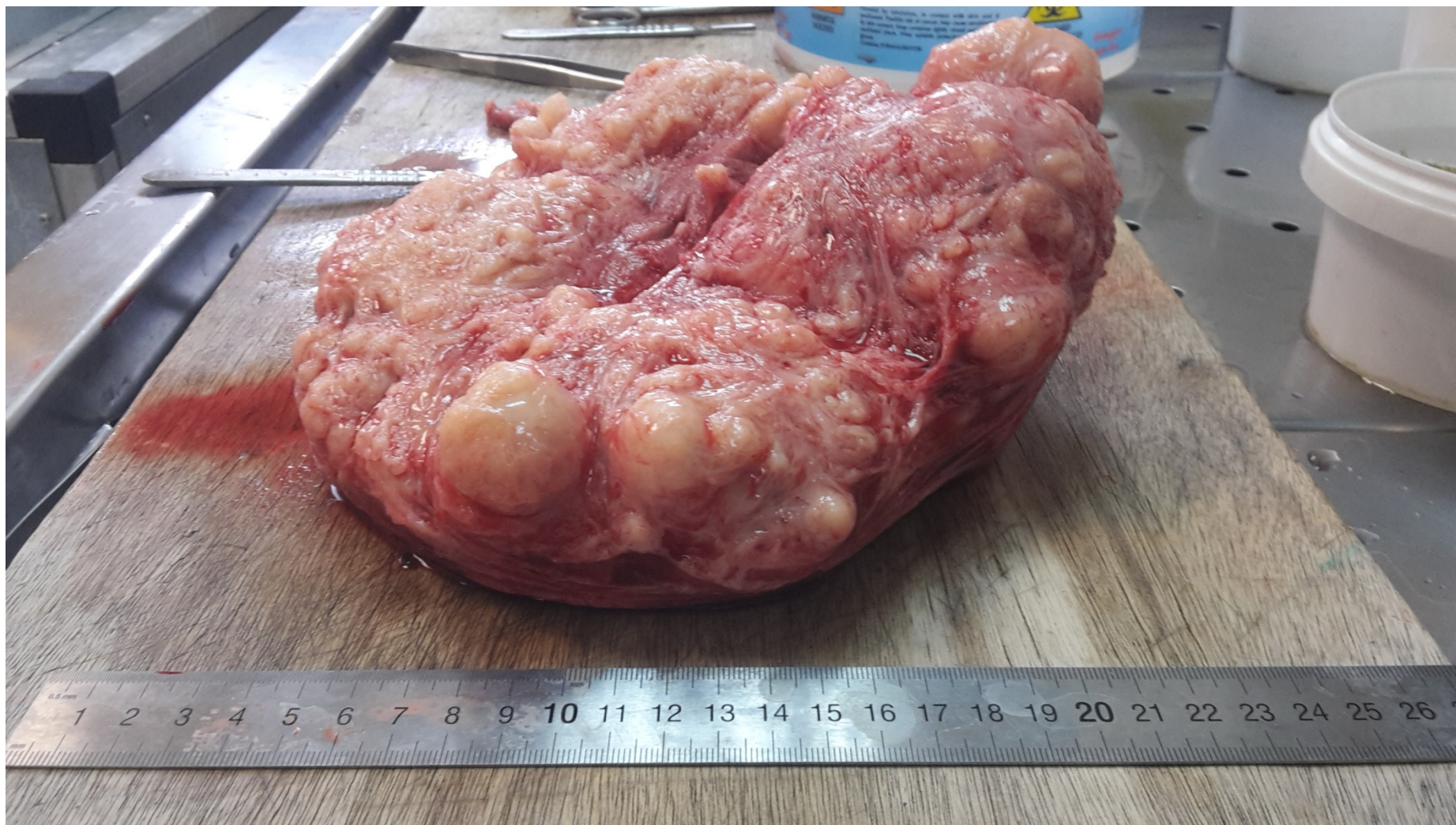

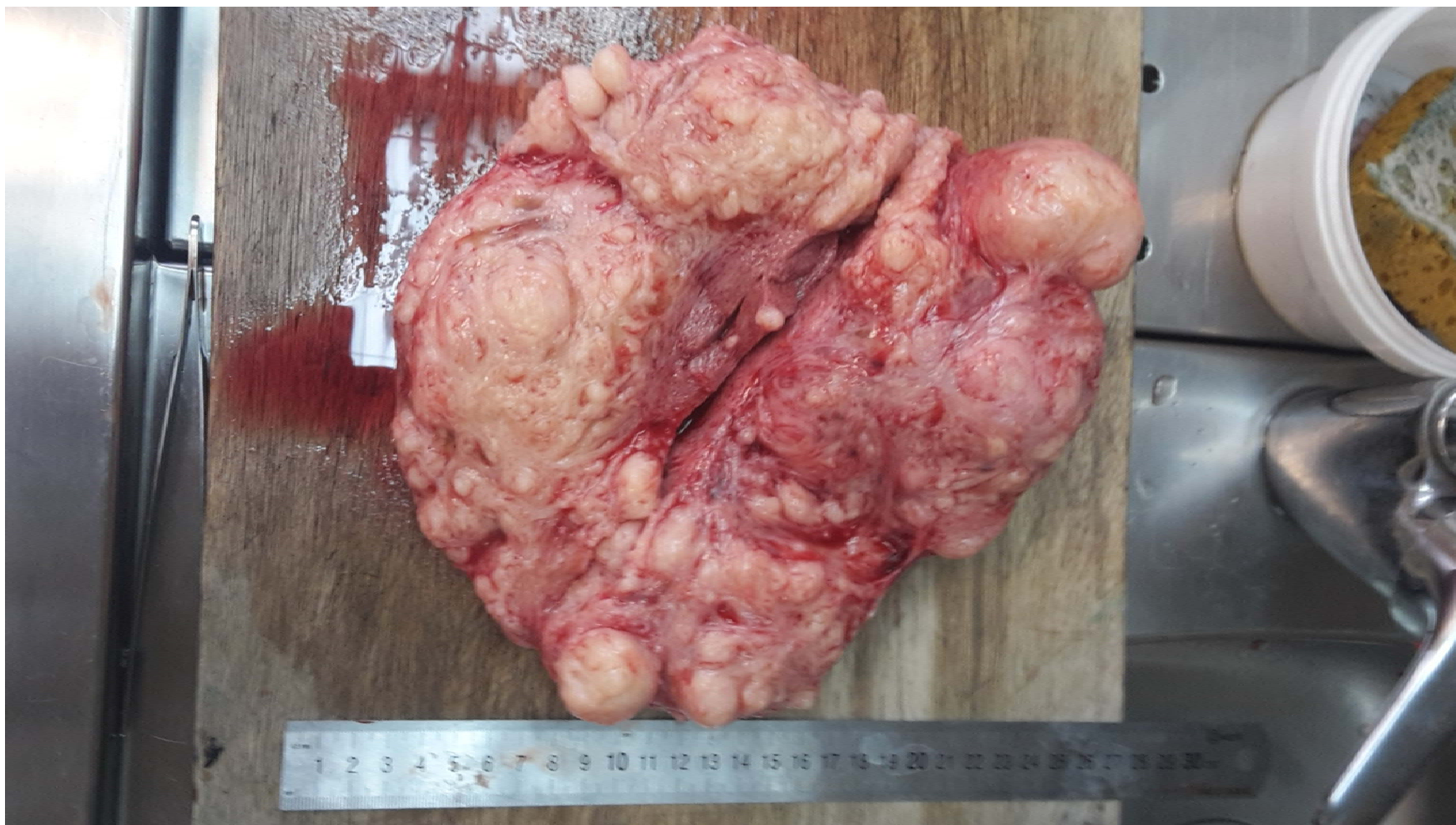

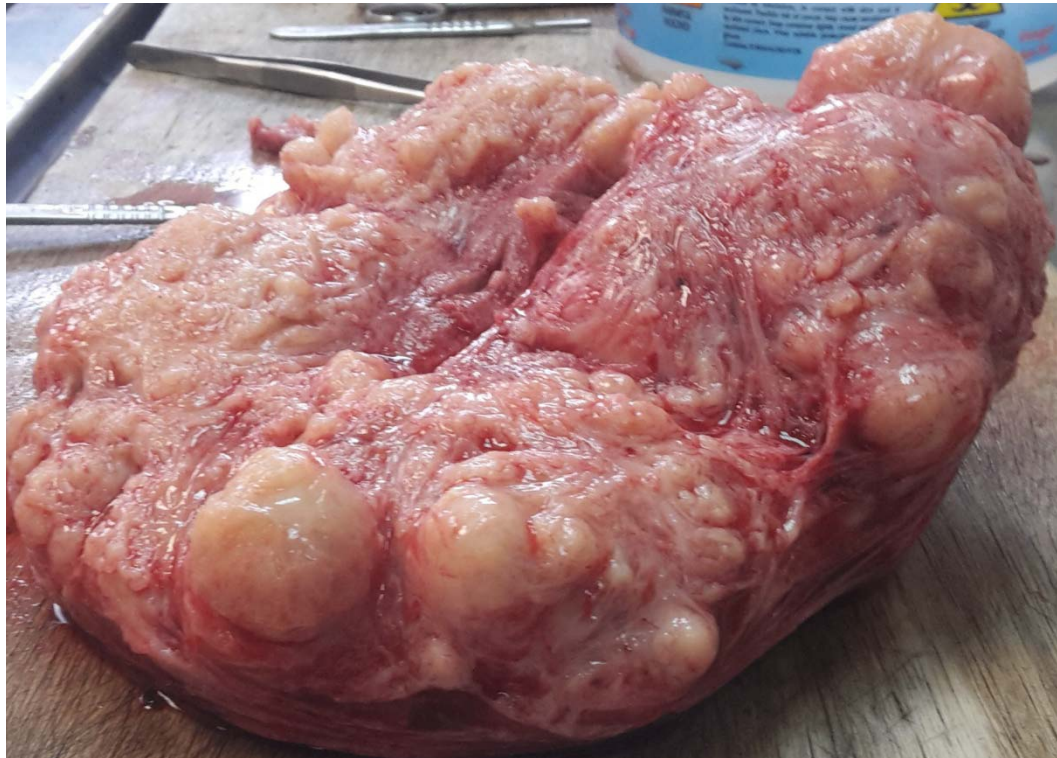

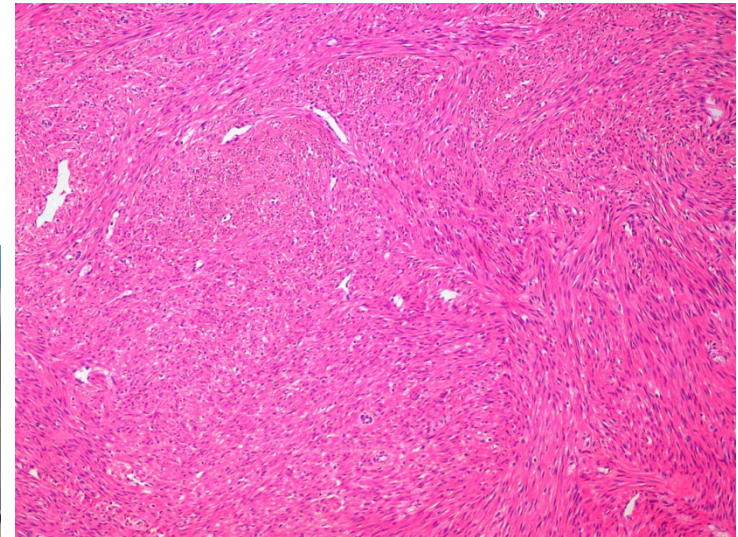

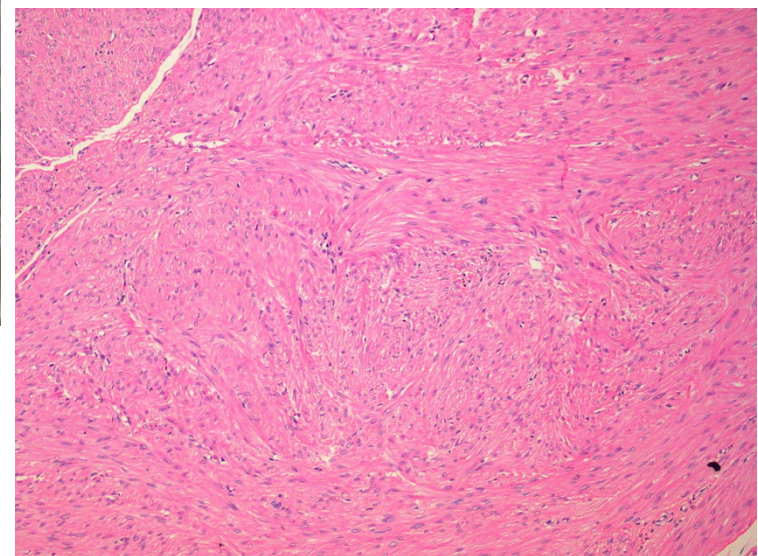

Λειομυωμάτεις όγκοι !!!!



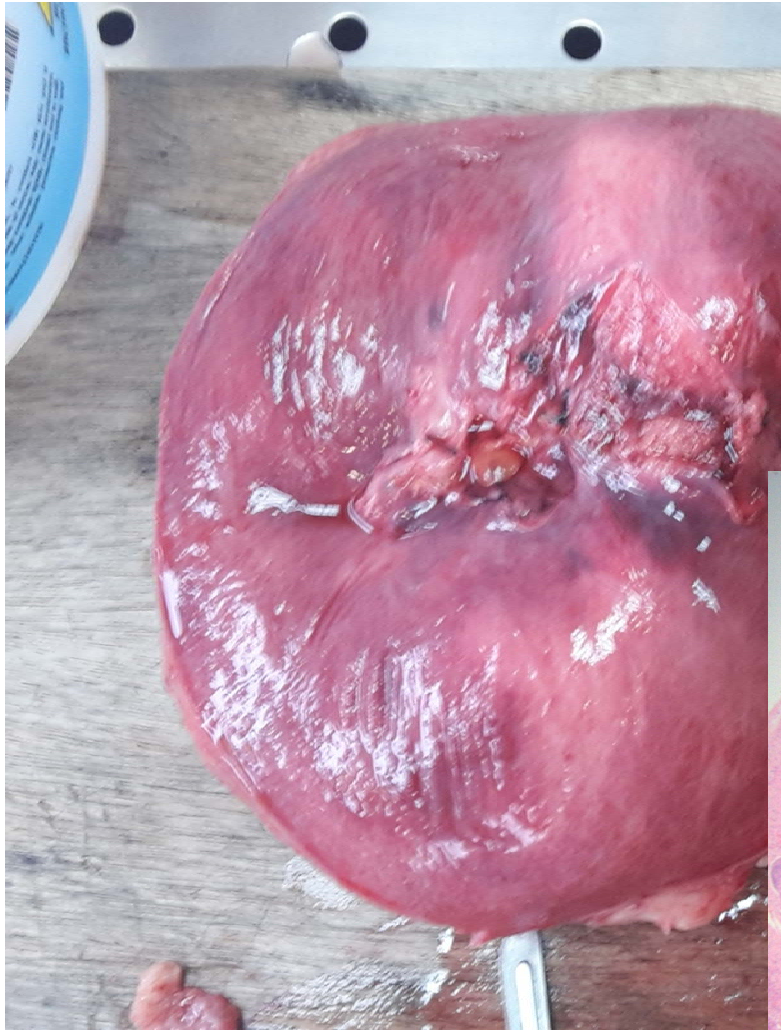

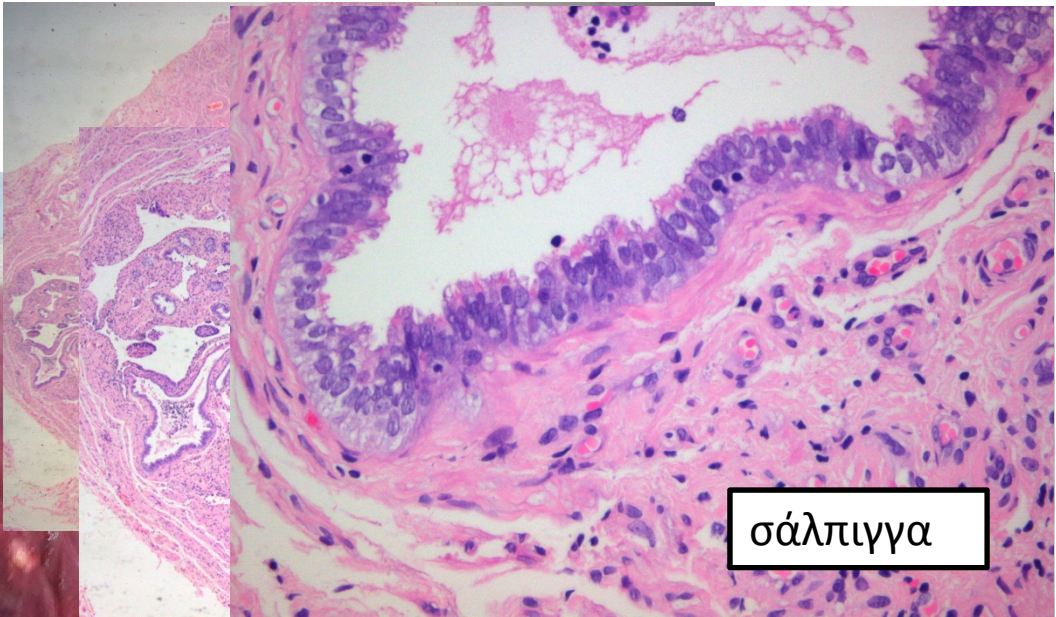

σάλπιγγα



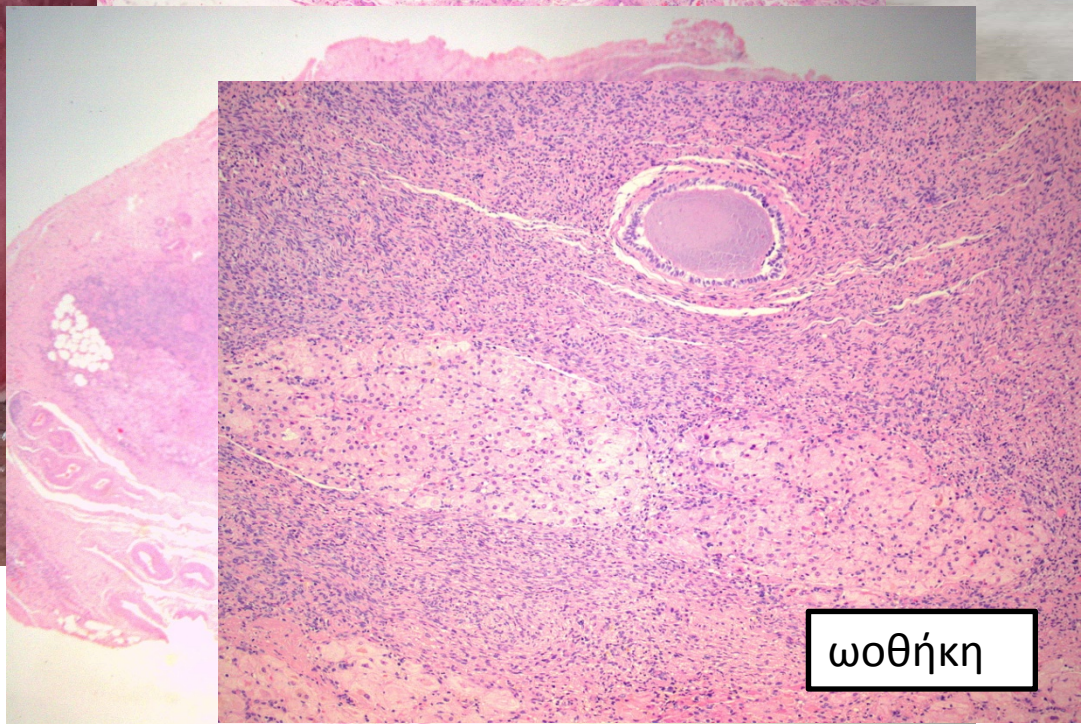

ωοθήκη



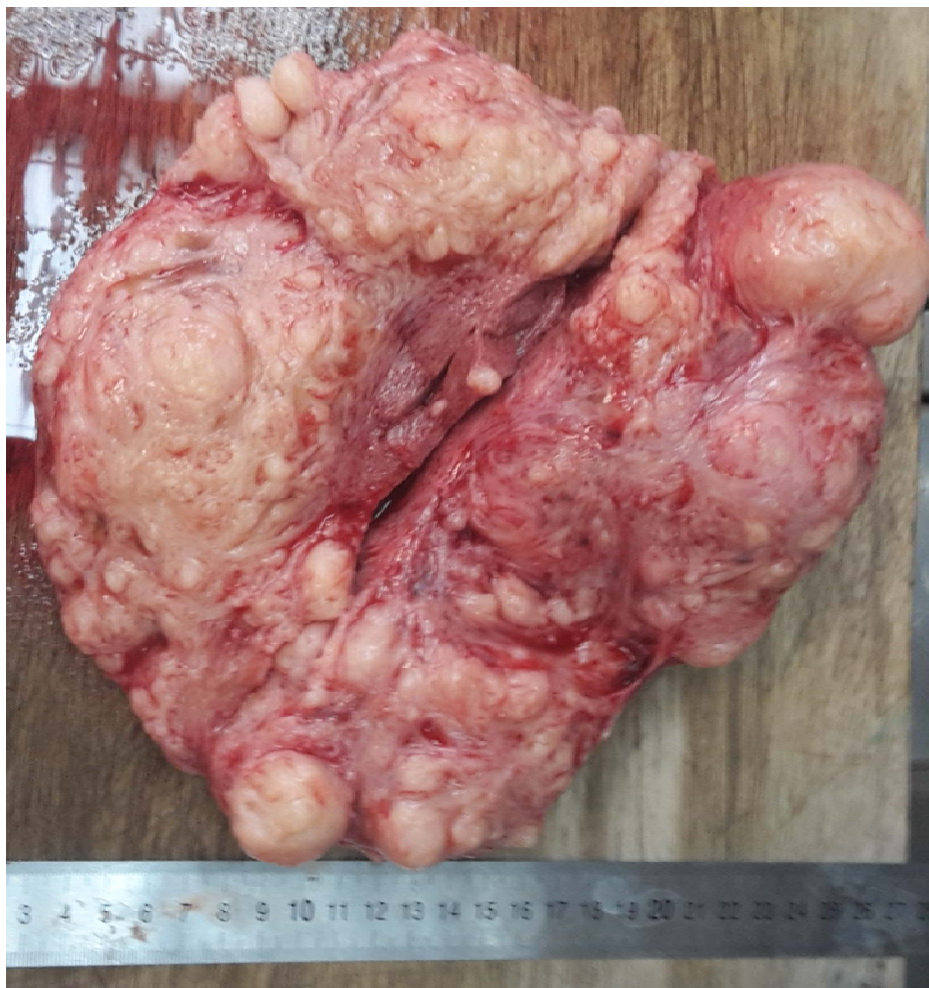

ενδομήτριο



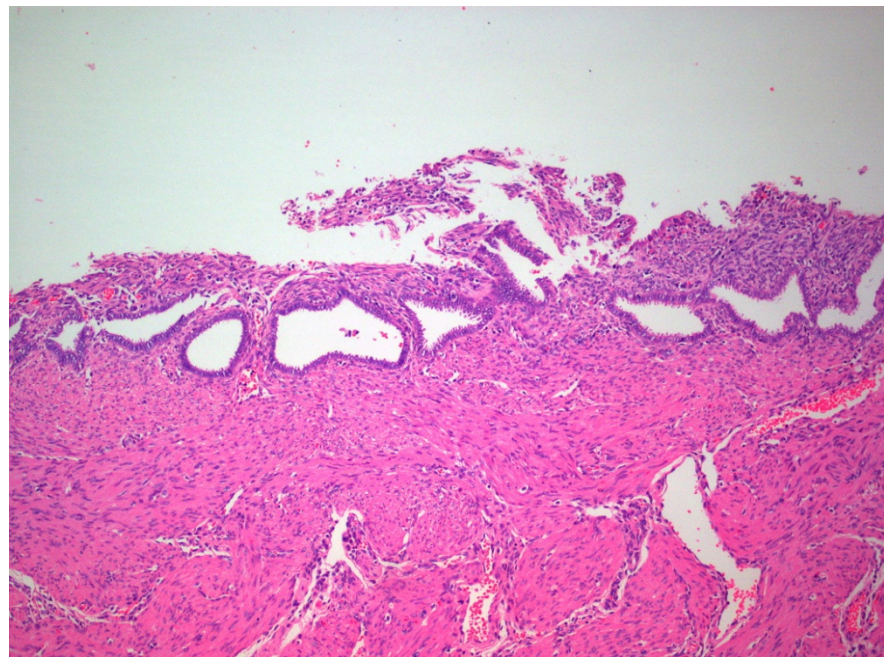

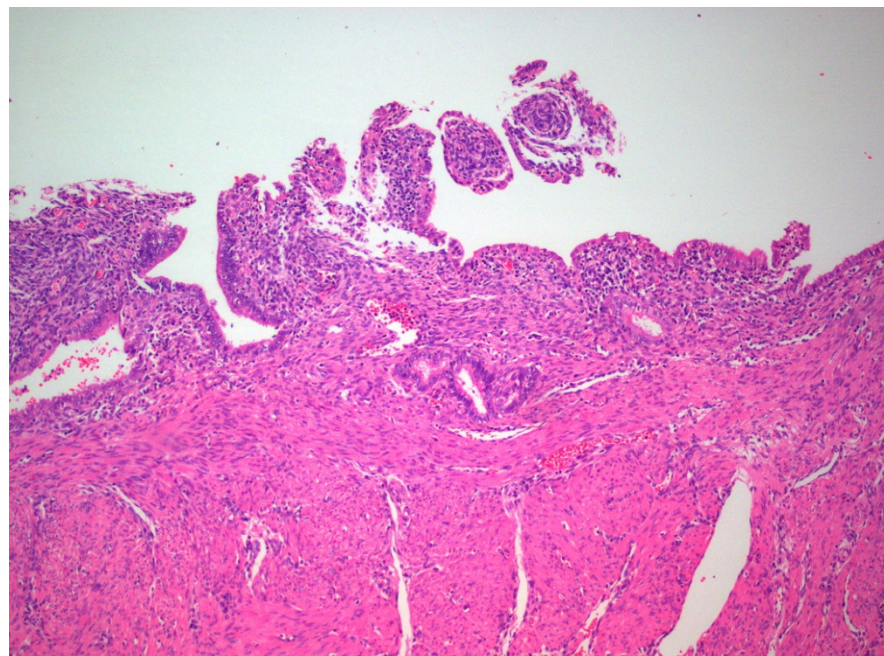

διάγνωση

- *Επιπρόσθετη πληροφορία: ορμονικές διαταραχές λόγω δυσλειτουργίας των επινεφριδίων*
- Όγκος κοιλίας = υφολική υστερεκτομή
- Πολλαπλά λειομώματα
- Άρρεν ασθενής = θήλυ ασθενής ?????!!!!???