Η εξέταση που έθεσε την διάγνωση

Η εξέταση που έθεσε την διάγνωση

Αξονική Τομογραφία Α.Μ.Σ.Σ



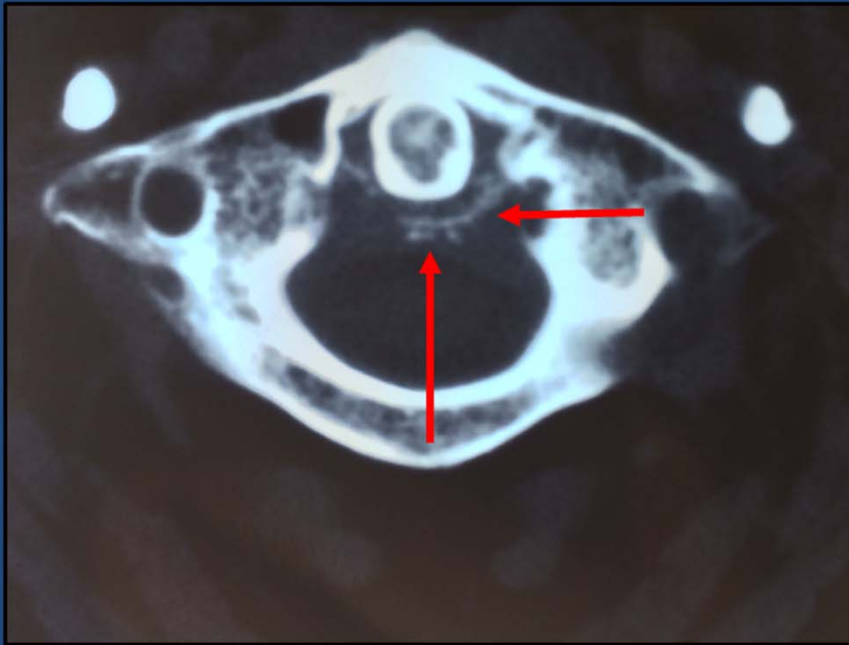

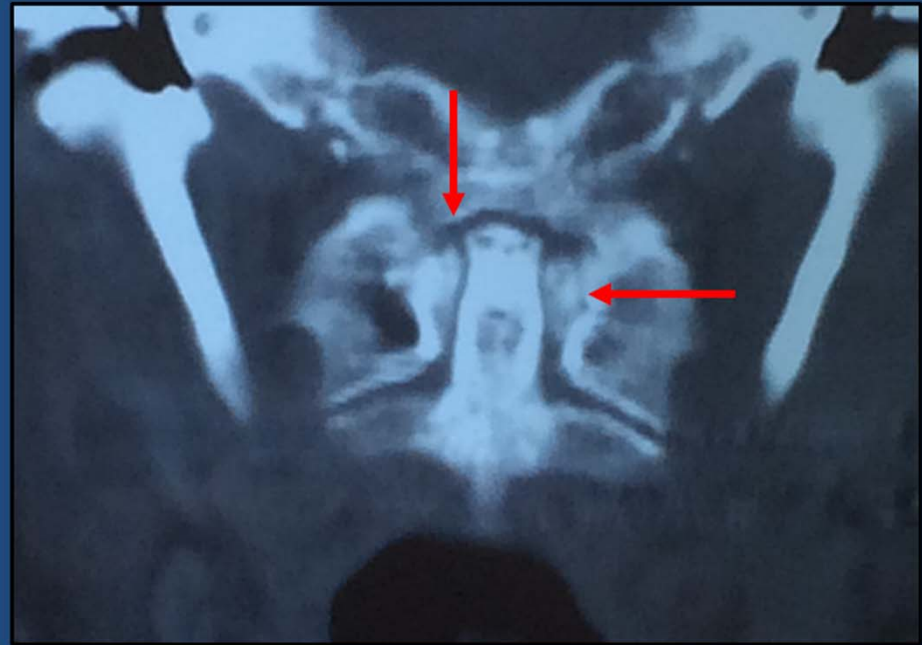

Έντονες εκφυλιστικού τύπου **αλλοιώσεις της ατλαντοαξονικής** άρθρωσης, με **τιτανώσεις των συνδέσμων**, κυρίως του οπισθίου επιμήκους συνδέσμου.

Εικόνα συμβατή με **crowned dens syndrome** ή αλλιώς **κρυσταλλογενή αρθρίτιδα** της ατλαντοαξονικής άρθρωσης από εναπόθεση κρυστάλλων πυροφωσφορικού ασβεστίου



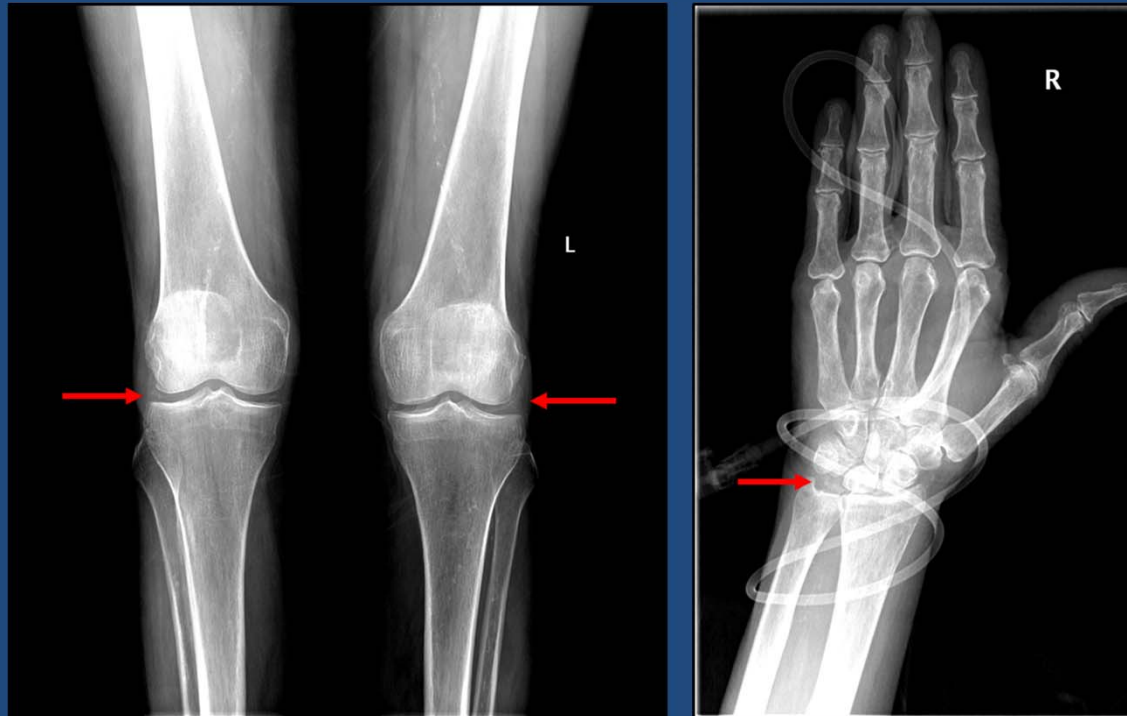

Ακολουθήσε απεικονιστικός έλεγχος για ανάδειξη πιθανής χονδρασβέστωσης σε τυπικές θέσεις όπως στις κατά γόνυ αρθρώσεις και σε άκρες χείρες

Θεραπευτική προσέγγιση

Η ασθενής ετέθη σε:

- ο Per. os μεθυλπρεδνιζολόνη 32mg με σταδιακό tapering
- ο Κολχικίνη 0.5mg x2