Ασθενής χειρουργηθείς για εξεργασία εγκεφάλου με μετεγχειρητική παραπάρεση

Στέφανος Ι. Κορφιάς



Α΄ Νευροχειρουργική Κλινική
Πανεπιστήμιο Αθηνών
Θεραπευτήριο «Ο Ευαγγελισμός»



Ασθενής χειρουργηθείς για εξεργασία εγκεφάλου και μετεγχειρητική παραπάρεση

Ασθενής άρρεν 67 ετών

Παρούσα νόσος:

Από μηνός διαταραχές όρασης από δεξιό οφθαλμό

Ιστορικό:

Αρτηριακή υπέρταση υπό αγωγή

Γαστρο-οισοφαγική παλινδρόμηση

Επεμβάσεις: σκωληκοειδεκτομή, βουβωνοκήλη,
βαλβίδα υδροκεφάλου προ 21 έτη

Ασθενής χειρουργηθείς για εξεργασία εγκεφάλου και μετεγχειρητική παραπάρεση

Οπτικά πεδία:

Τεταρτοκυκλική ανοψία κάτω ρινικών πεδίων άμφω

MRI εγκεφάλου:

Εξεργασία στις ευθείες έλικες του εγκεφάλου: 3x3,5x2,7 cm

κατάληψη των ηθμοειδών κυψελών

διήθηση του τετρημένου πετάλου

ανομοιογενής πρόσληψη παραμαγνητικής ουσίας

Ασθενής χειρουργηθείς για εξεργασία εγκεφάλου και μετεγχειρητική παραπάρεση



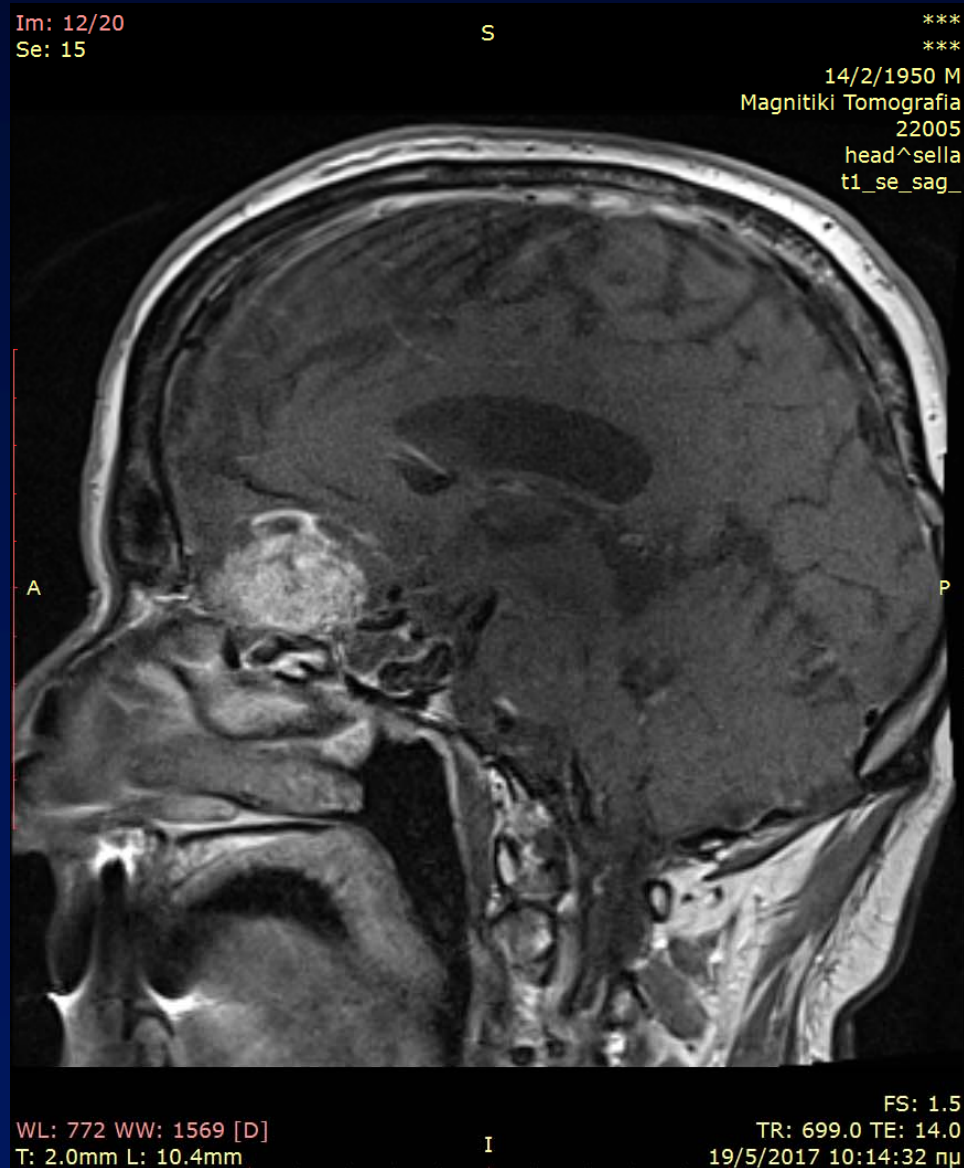

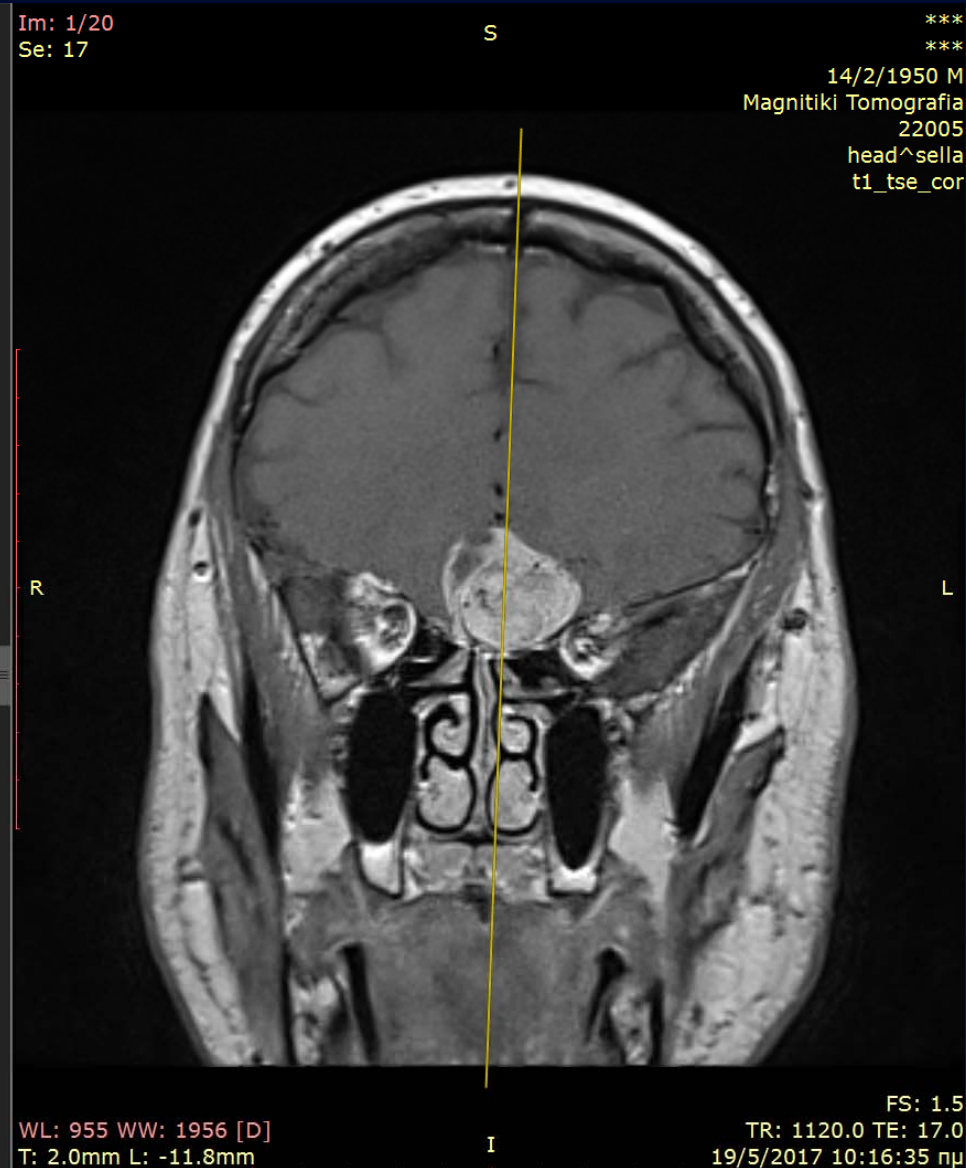

Ασθενής χειρουργηθείς για εξεργασία εγκεφάλου και μετεγχειρητική παραπάρεση

20/6: Επέμβαση: Αμφιμετωπιαία κρανιοτομία
αναγνώριση παθολογικού ιστού στη βάση των μετωπιαίων λοβών,
υπέρθεν του ηθμοειδούς
Ολική εξαίρεση του όγκου

Ομαλή ανάνηψη του ασθενούς

Βιοψία:

Πρωτοπαθές αστροκυτταρικό νεόπλασμα, grade 1,
του τύπου του πιλοκυτταρικού αστροκυττώματος

Ασθενής χειρουργηθείς για εξεργασία εγκεφάλου και μετεγχειρητική παραπάρεση

20/6 - 26/6: Ομαλή μετεγχειρητική πορεία
Σταθερή κλινική εικόνα - συγχυτικός

27/6: Νευρολογική επιδείνωση: $E_3M_5V_1$

CT εγκεφάλου: Υποσκληρίδιο αιμάτωμα άμφω μετωπιαία

Επέμβαση (επείγουσα): Εκκένωση αιματώματος

Μεταφορά σε **ΜΕΘ** διασωληνωμένος υπό καταστολή

Ασθενής χειρουργηθείς για εξεργασία εγκεφάλου και μετεγχειρητική παραπάρηση



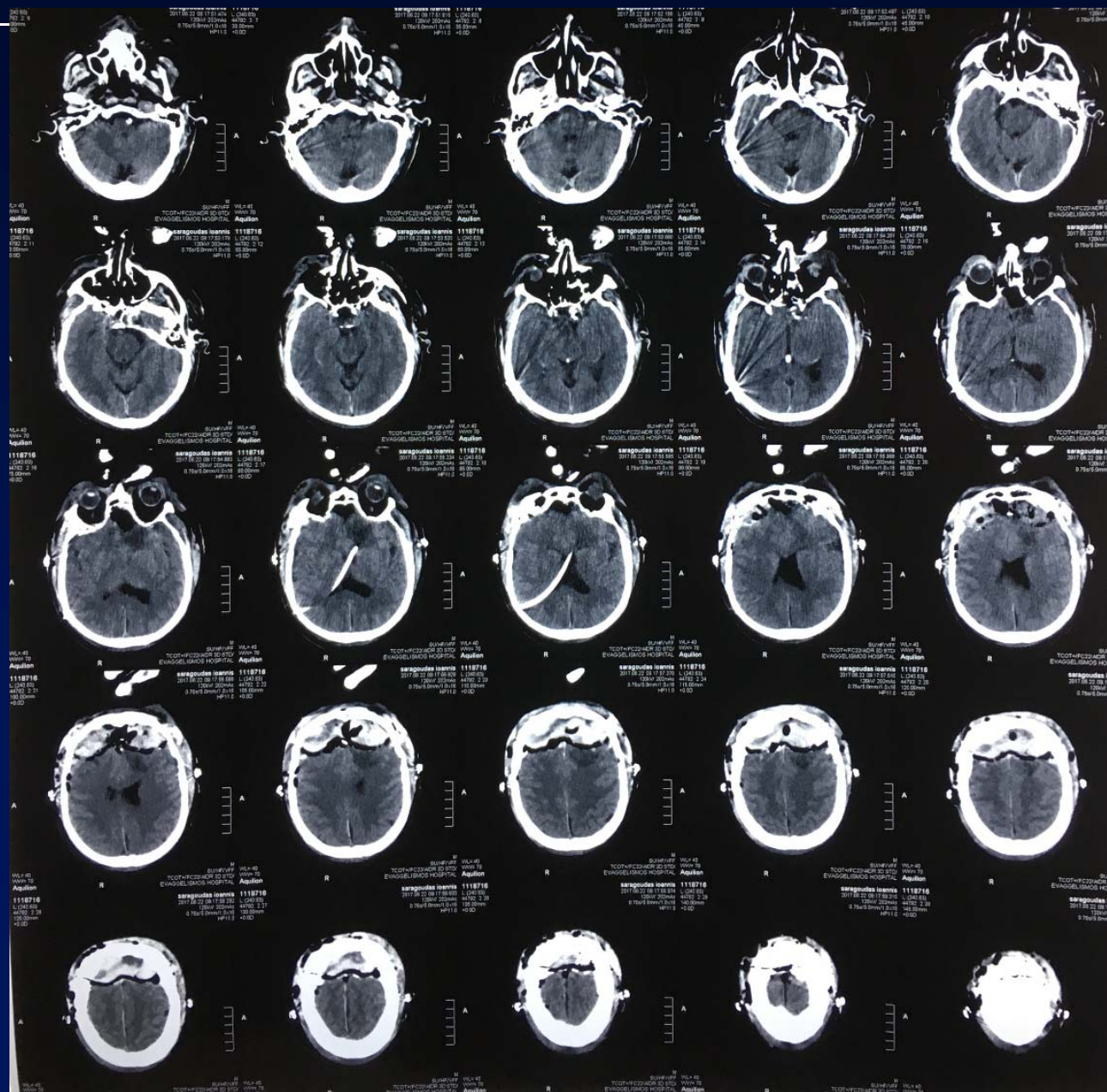

Ασθενής χειρουργηθείς για εξεργασία εγκεφάλου και μετεγχειρητική παραπάρεση

28-30/6: καταστολή

30/6 - 2/7: διακοπή καταστολής – σταδιακή αφύπνιση

6/7 - 12/7: $E_4M_6V_t$ - νωθρός

15/7: τραχειοστομία

27/7: MRI εγκεφάλου

Ασθενής χειρουργηθείς για εξεργασία εγκεφάλου και μετεγχειρητική παραπάρεση



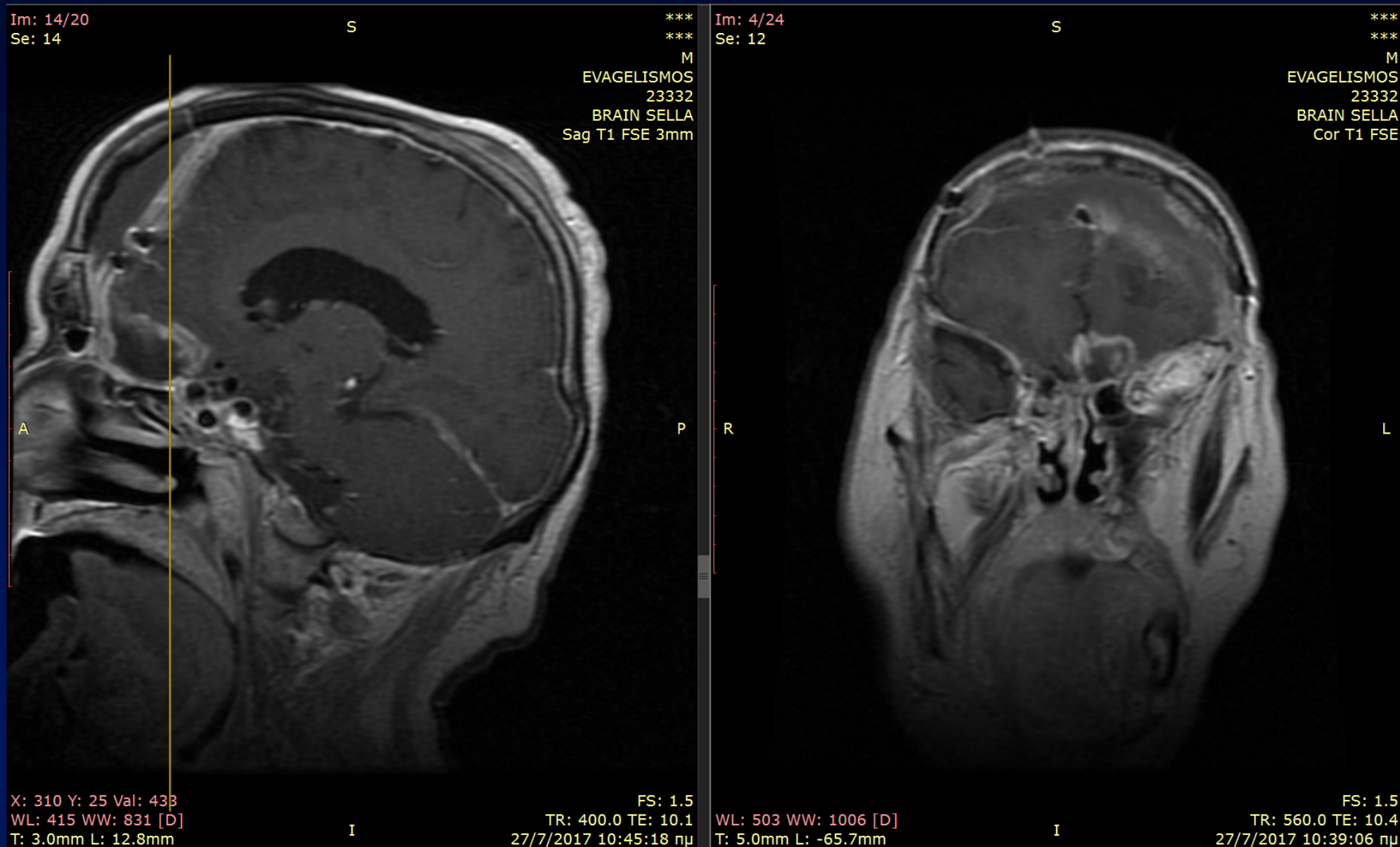

Ασθενής χειρουργηθείς για εξεργασία εγκεφάλου και μετεγχειρητική παραπάρεση

30/7: πνευμονία άμφω, παραλυτικός ειλεός, νευρολογική επιδείνωση

2/8 – 10/8: ΟΝΠ, σταδιακή αποκατάσταση επικοινωνίας

10/8: εκτελεί εντολές με άνω άκρα, βαρειά παραπάρεση

28/8: εστιακές επιληπτικές κρίσεις

29/8: ΗΕΓ: μη ενδεικτικό

4/9: MRI ΟΜΣΣ: κυστικές αλλοιώσεις / συγγενής μηνιγγοκήλη

Ασθενής χειρουργηθείς για εξεργασία εγκεφάλου και μετεγχειρητική παραπάρεση



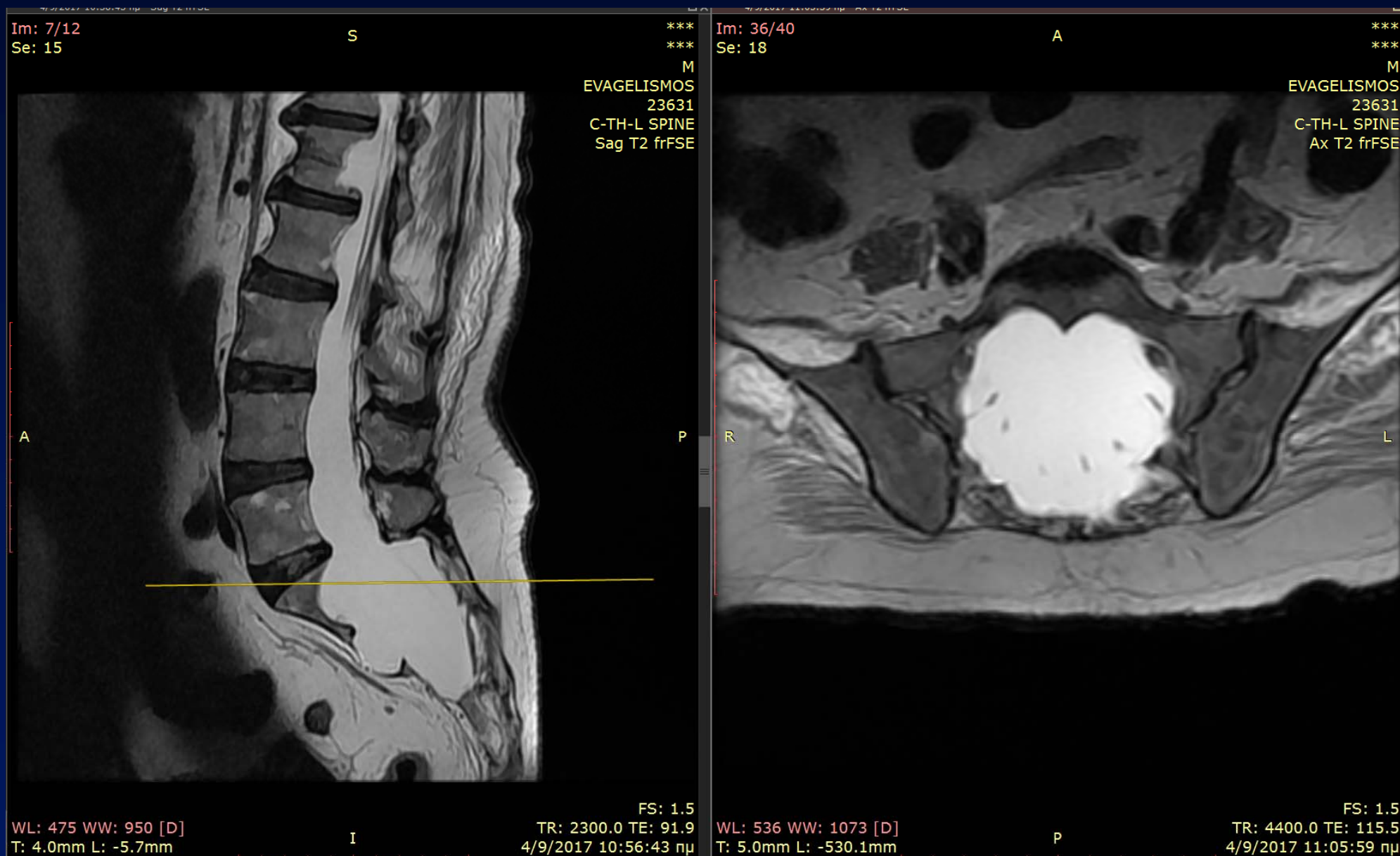

Ασθενής χειρουργηθείς για εξεργασία εγκεφάλου και μετεγχειρητική παραπάρεση



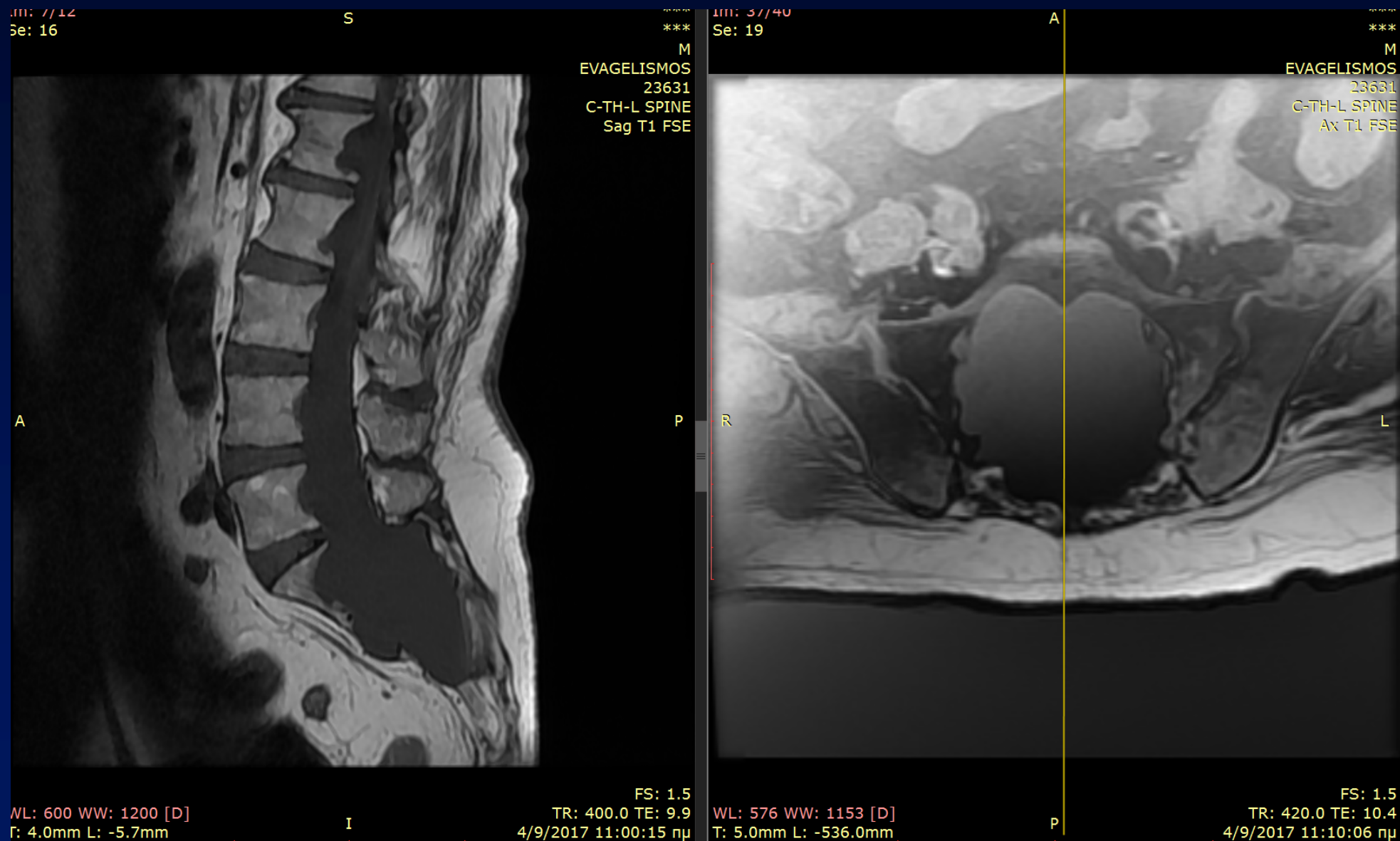

Ασθενής χειρουργηθείς για εξεργασία εγκεφάλου και μετεγχειρητική παραπάρεση

15/9: μυϊκή ισχύς άνω άκρα 2/5 - κάτω άκρα 1/5

25/9: μυϊκή ισχύς άνω άκρα 4/5 - κάτω άκρα 2/5

28/9: Έξοδος από ΜΕΘ

31/10: Μεταφορά σε κέντρο φυσικής αποκατάστασης (Νοσ ΚΑΤ)

Νευροχειρουργικές Λοιμώξεις



Ευχαριστώ





Department of Neurosurgery, University of Athens
Evangelismos Hospital, Athens, Greece